ecolineus
ecolineus.com

¿Cuánto sabes de Ecografía?

Nivel 2 - Fácil/Medio

ecoline us
ecolineus.com

Sumario

¿Cómo hago el test?	3
Preguntas	4 - 23
Respuestas	24
Explicación	25-44
Agradecimientos	45

¿Cómo hago el test?

¡Es muy sencillo!

Nuestra recomendación es la siguiente:

- Prepara un papel y lápiz
- En cada pregunta, escribe la respuesta que creas correcta.
- Compara tus respuestas una vez que finalices en la página de "Respuestas".
- Resuelve tus dudas en el apartado de "Explicación".
- Escribe tus dudas y estaremos encantados de ayudarte.

¿List@?

¿Qué vemos en este Palmar Mayor?

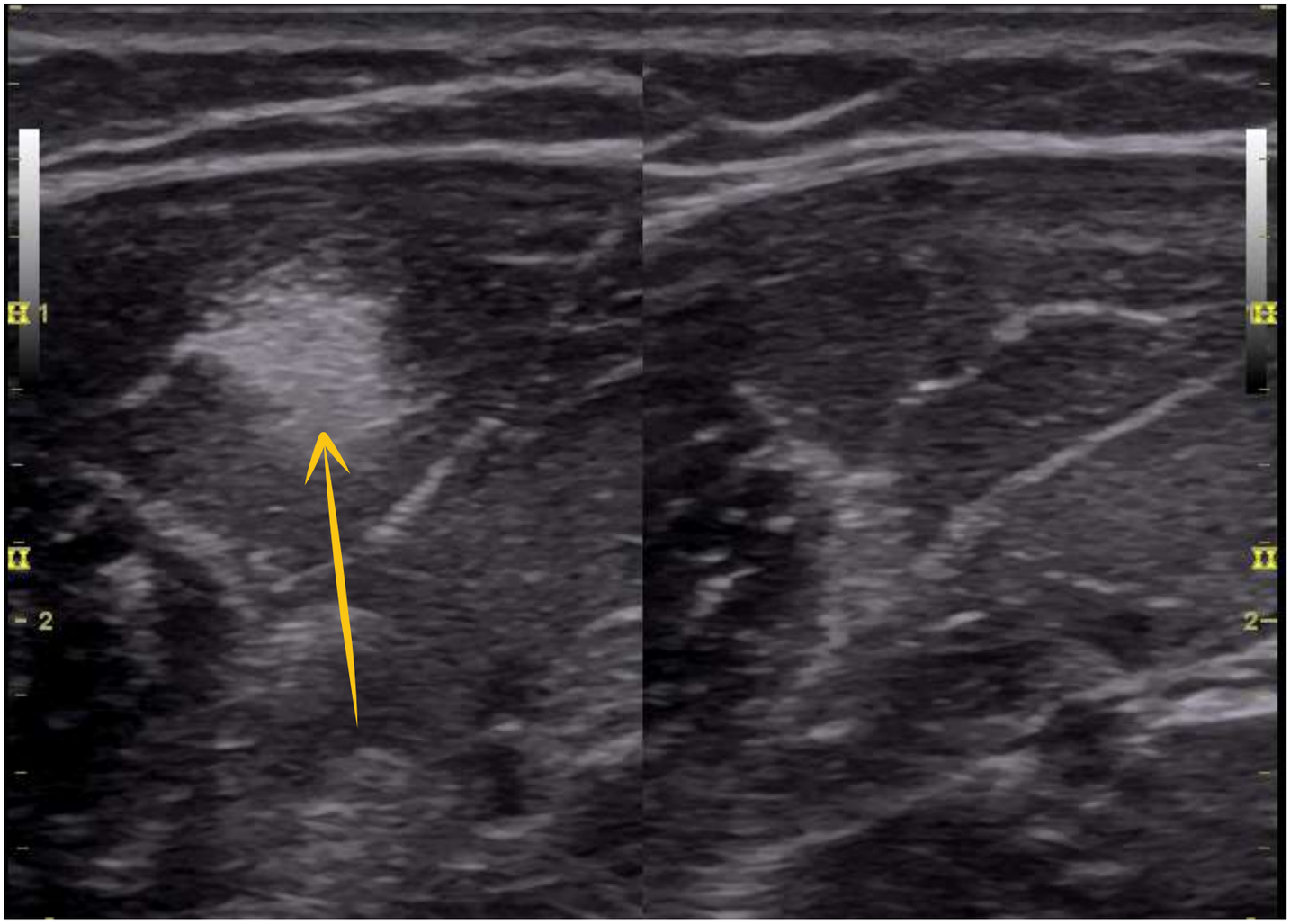

Fibrosis

Rotura Muscular

Ninguna de las anteriores

¿Es esto una imagen normal del Braquial Anterior?

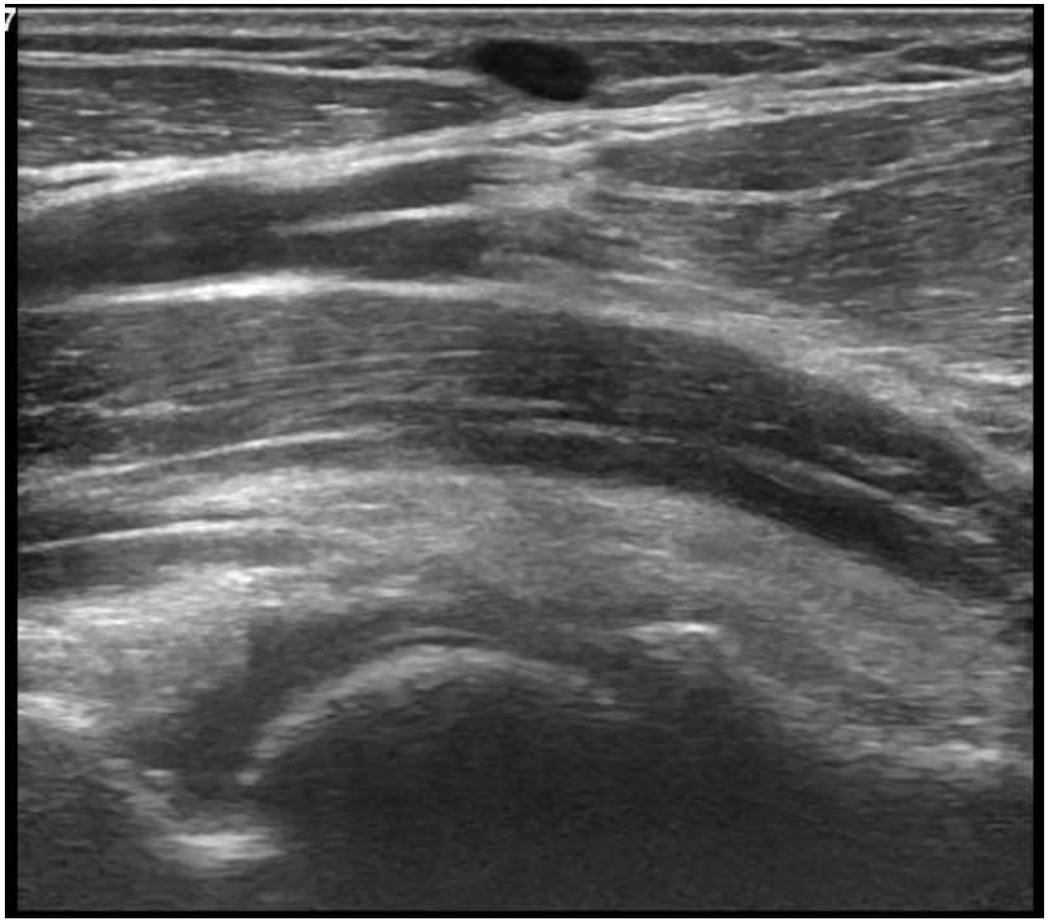

Si, es normal

No, es una rotura muscular

No, es una afectación del Bíceps Braquial

¿Qué es esta zona hiperecoica en oblicuo externo tras rotura del oblicuo interno?

Fibrosis

Nada, es normal

Sangrado e inflamación

¿Cuál de estos dos Tendones Epitrocleares es normal?

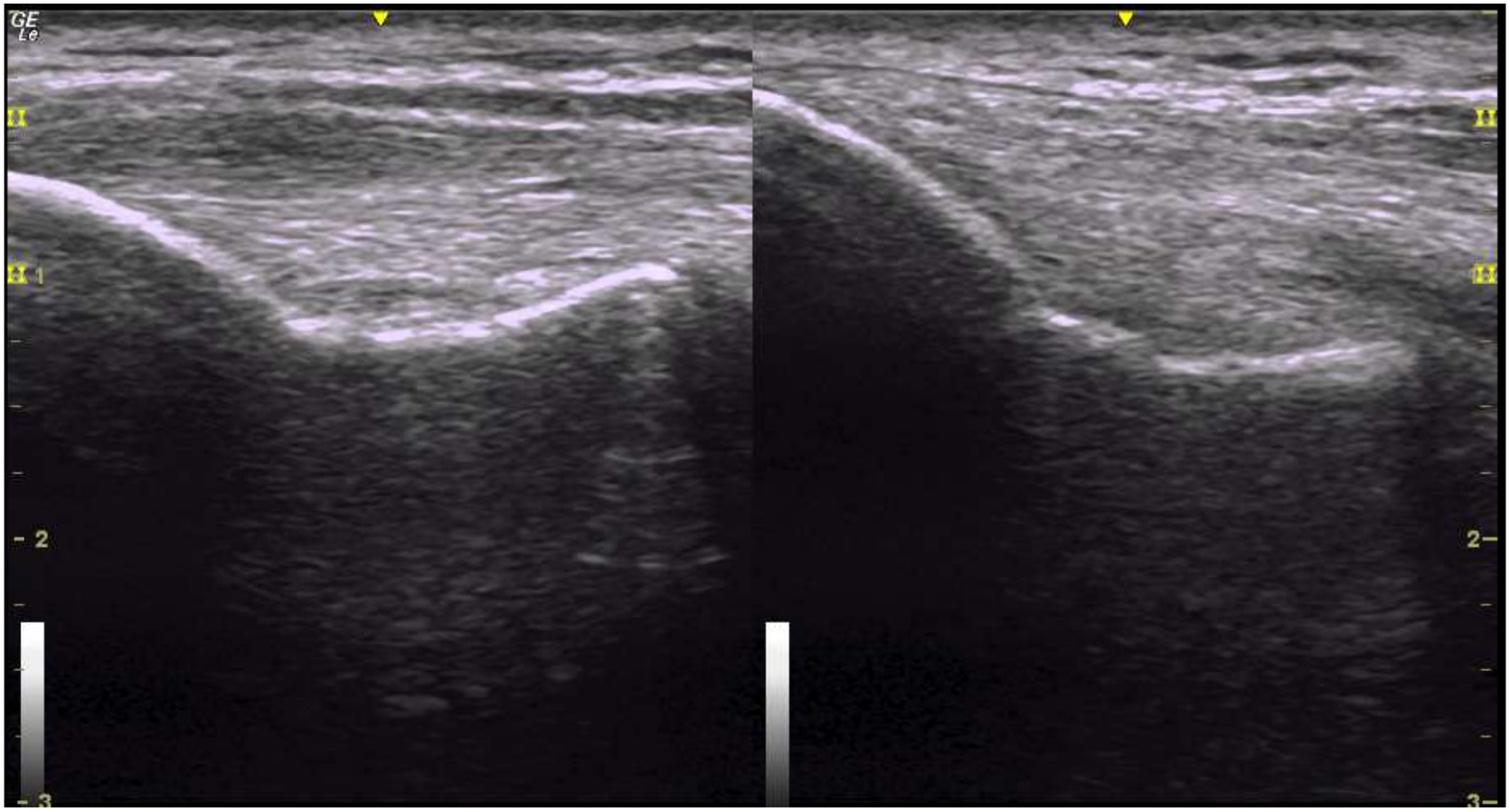

Izquierda

Derecha

Las dos son normales

Tras caída en bicicleta, vemos...

Afectación T. Supraespinoso y ósea

Afectación ósea

Nada, esta todo correcto

¿Qué vemos en el interior del Nervio Ciático?

- Rotura
- Neuroma
- Vaso sanguíneo

En este vaso sanguíneo, ¿esto qué es?

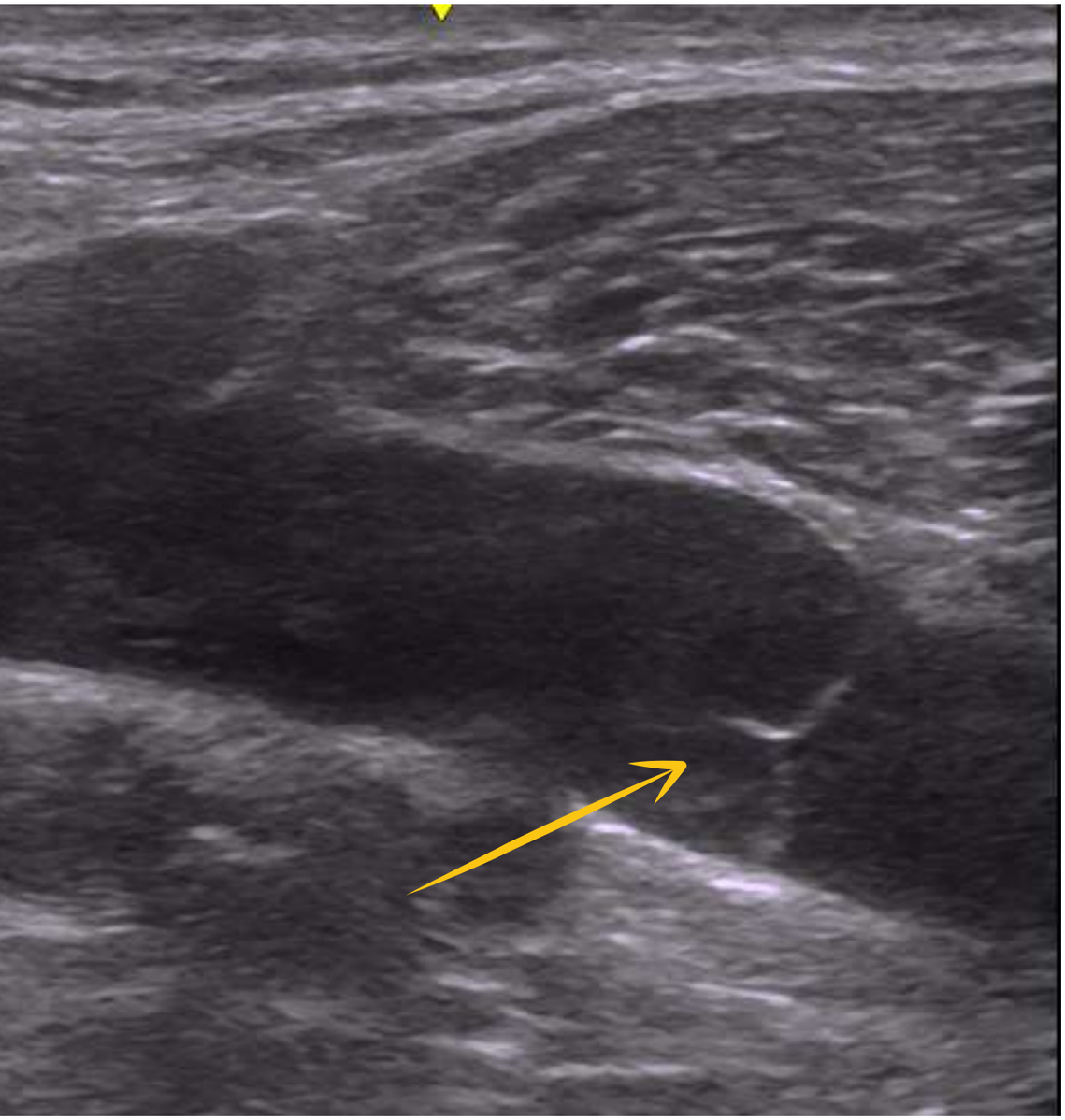

Válvula

Trombo

Adherencias

En esta eco del abdomen, ¿a qué estructura corresponde la flecha?

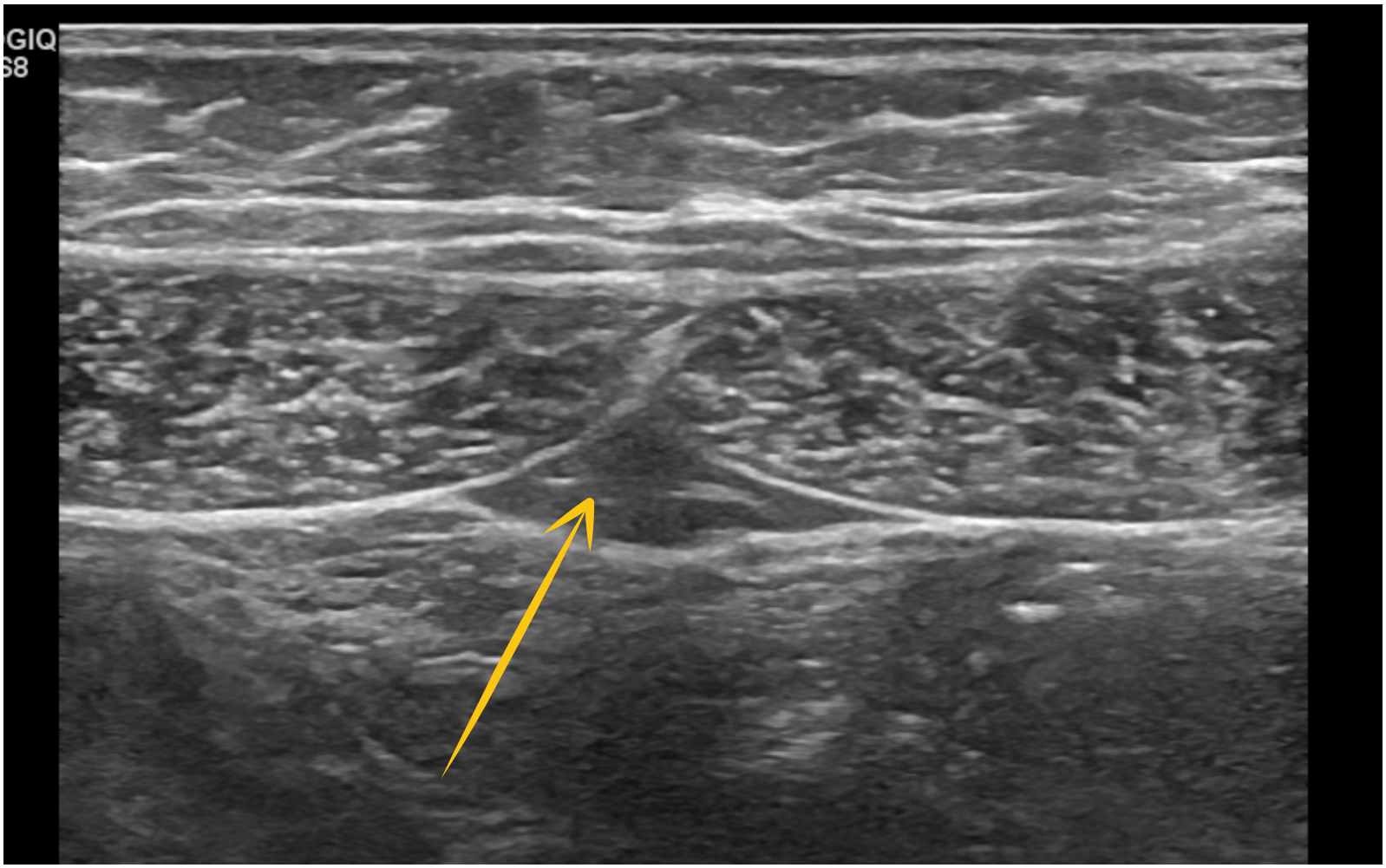

Grasa

Rotura Recto del Abdomen

Músculo Transverso del abdomen

¿Es este abombamiento del Tendón Flexor Profundo normal?

Si

No, porque hay afectación del tendón

No, porque es secundario a la afectación de la Placa Volar

Si 1 es Flexor común de los dedos y 2 es el Sóleo, ¿Qué nervio es este?

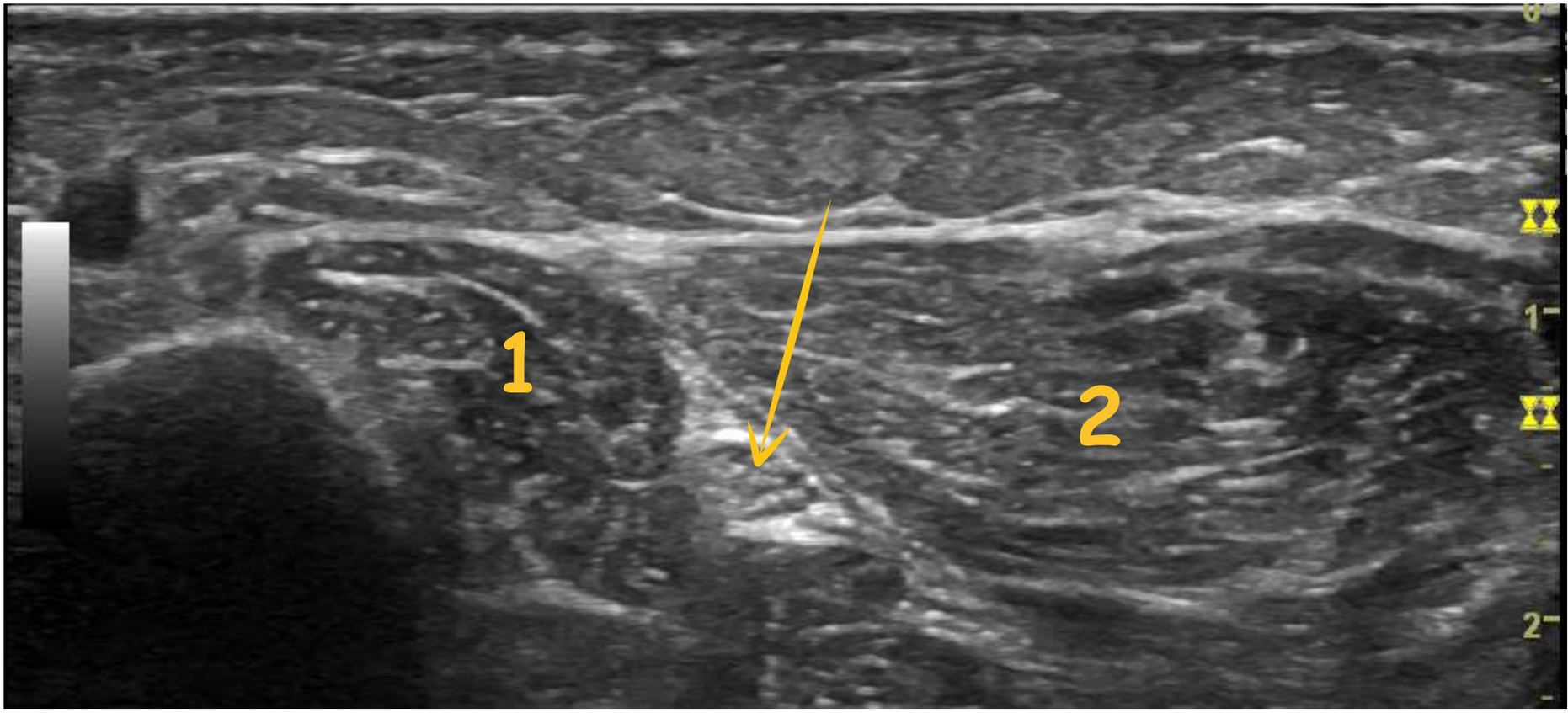

Nervio Peroneo

Nervio Sural

Nervio Tibial

En esta comparativa, ¿qué tipo de cicatriz se ha generado entre Gastrocnemio y Sóleo?

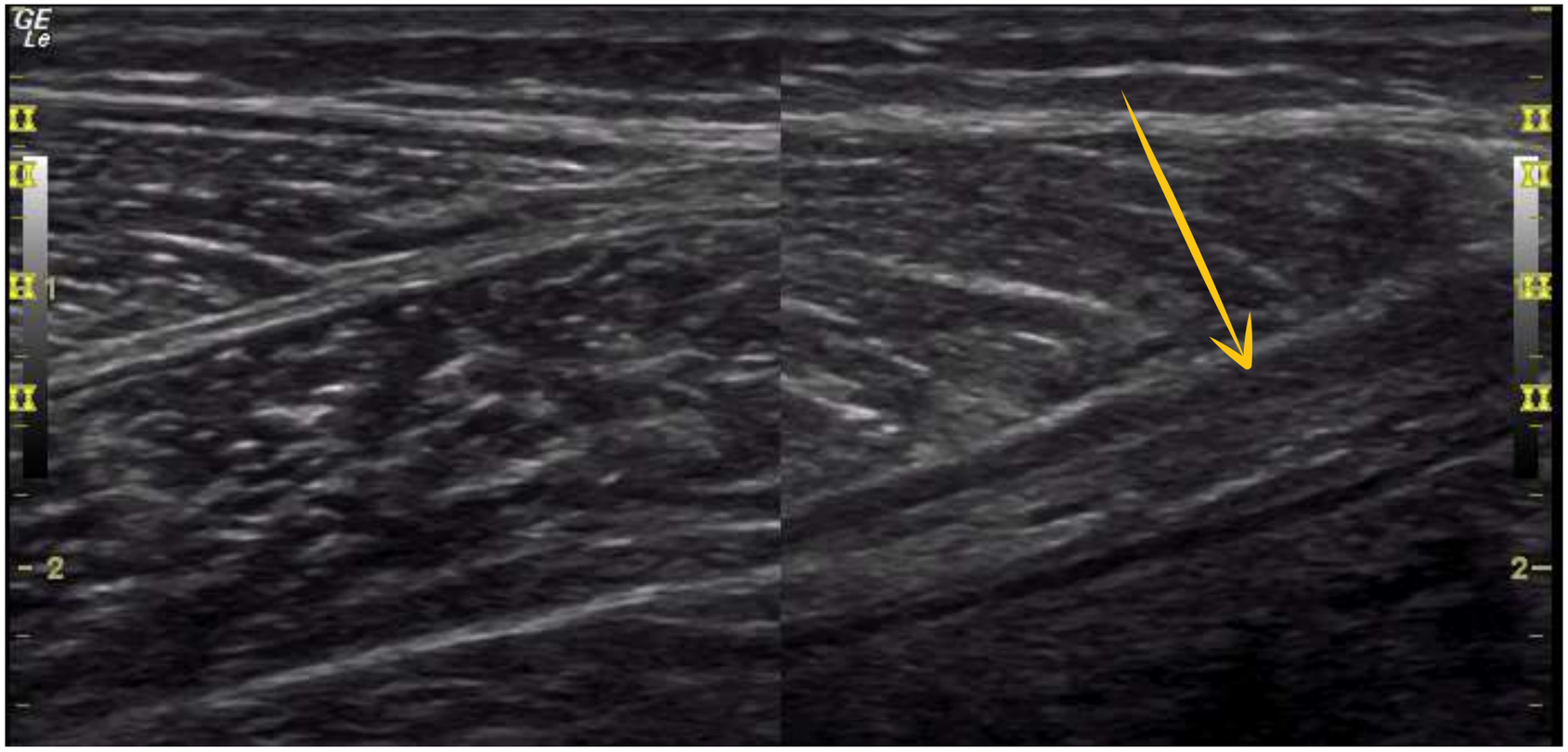

Cicatriz fibrosa laminar

Cicatriz fibrosa irregular

Es un septo

En esta eco de rodilla, ¿dónde se encuentra la afectación?

Menisco Interno

Menisco Externo

Grasa

¿Qué ligamento se observa anisotrópico profundo al Ligamento Lateral Externo?

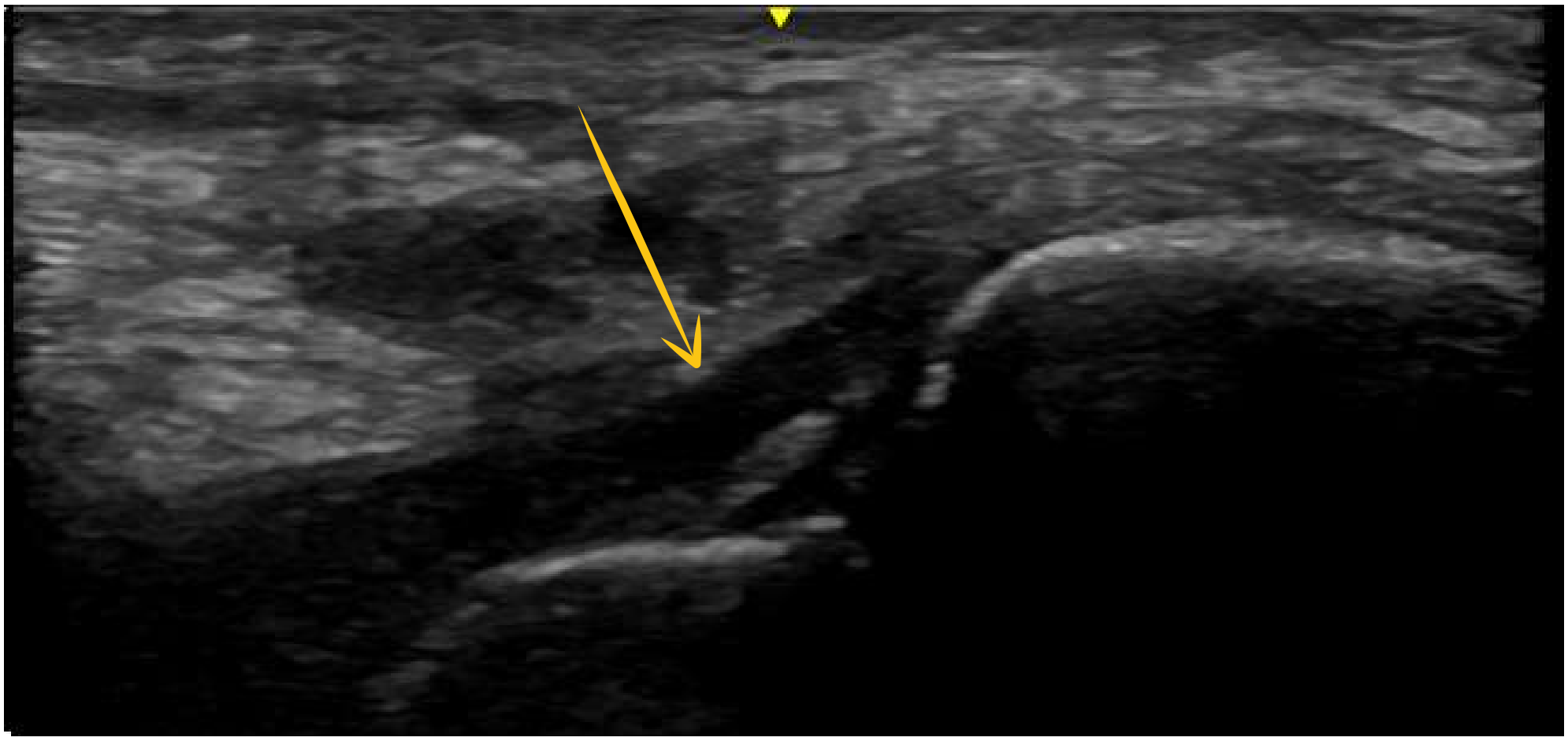

Ligamento Cruzado Anterior

Ligamento Poplíteo Arqueado

Ligamento Lateral Interno

Si 1 es vientre muscular del Ilíaco y 2 es vientre muscular del Ilíaco, ¿qué señala la flecha?

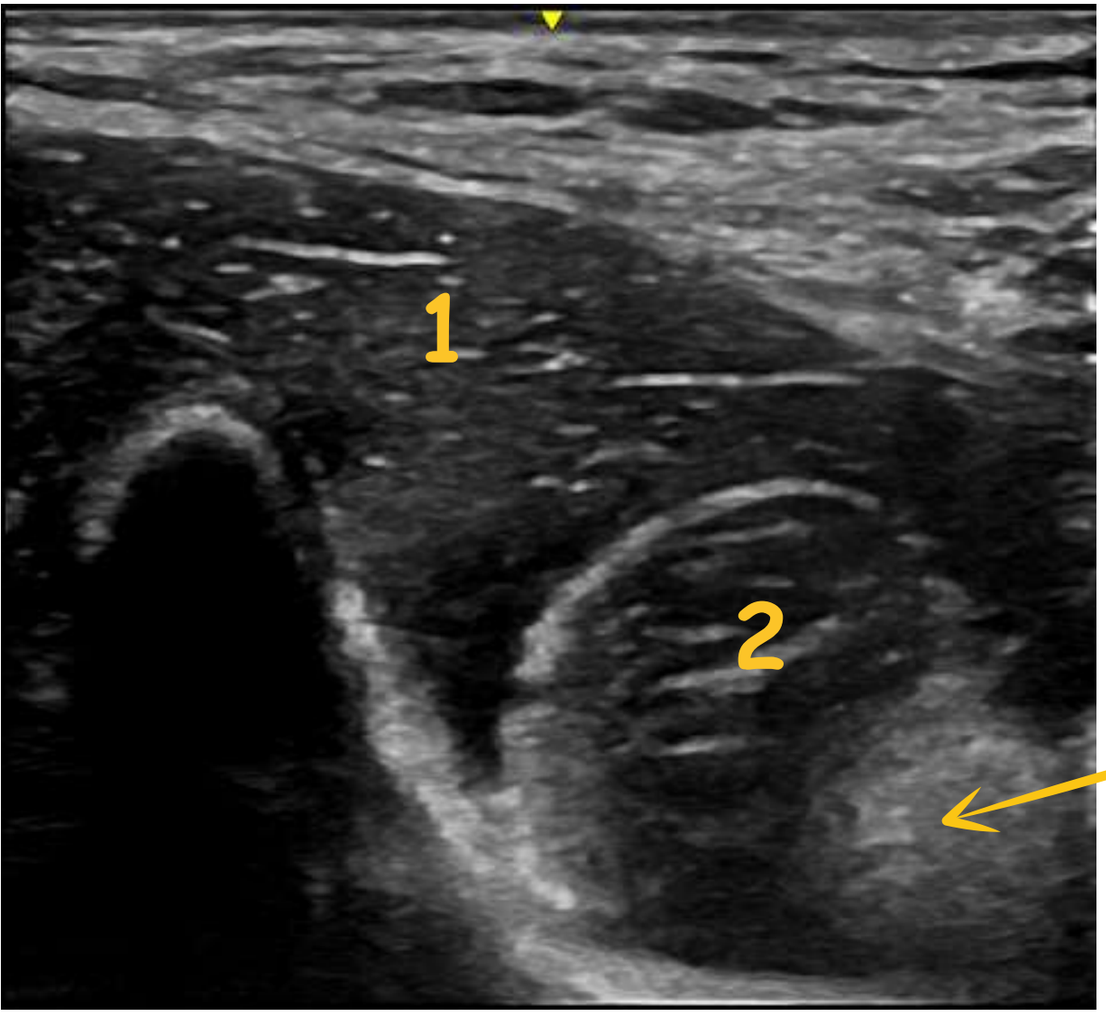

Tendón Ilíaco

Tendón Pectineo

Tendón Psoas

¿Dónde se encuentra el Tendón del Flexor largo del primer dedo?

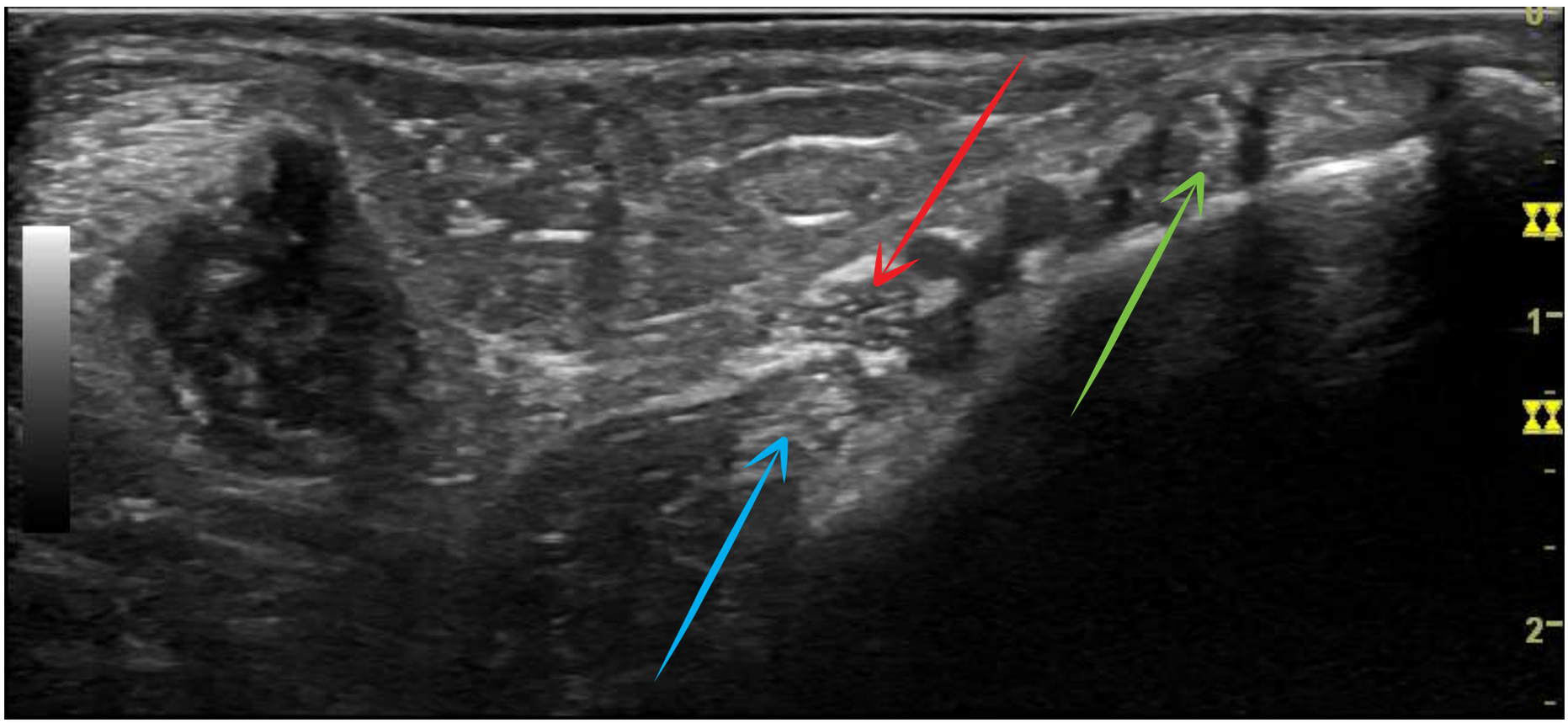

Flecha Verde

Flecha Roja

Flecha Azul

¿Qué es esto?

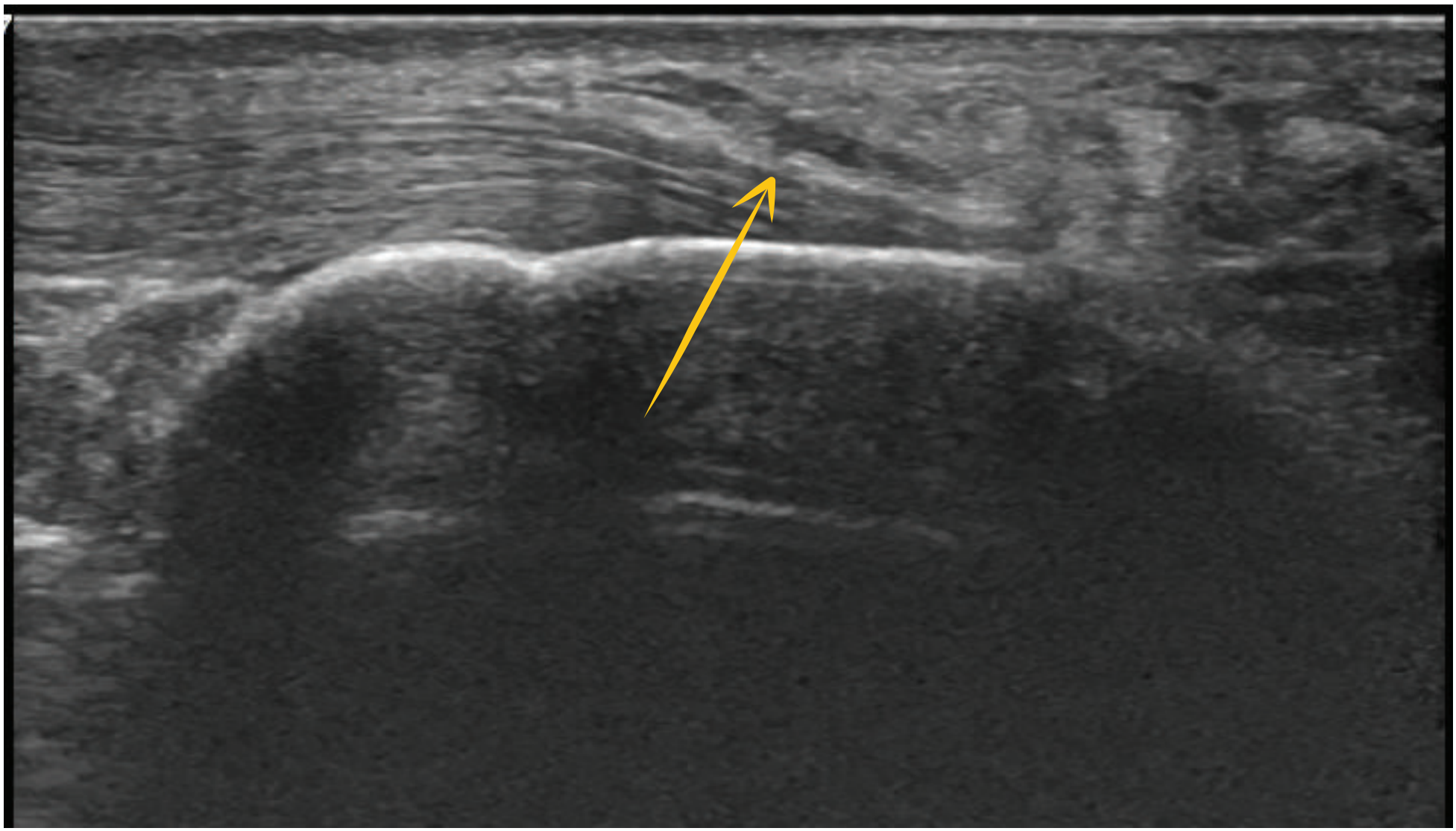

Bursitis superficial

Afectación grasa

Bursitis profunda

¿Dónde se encuentra la afectación en este corte transversal del Tendón Subescapular?

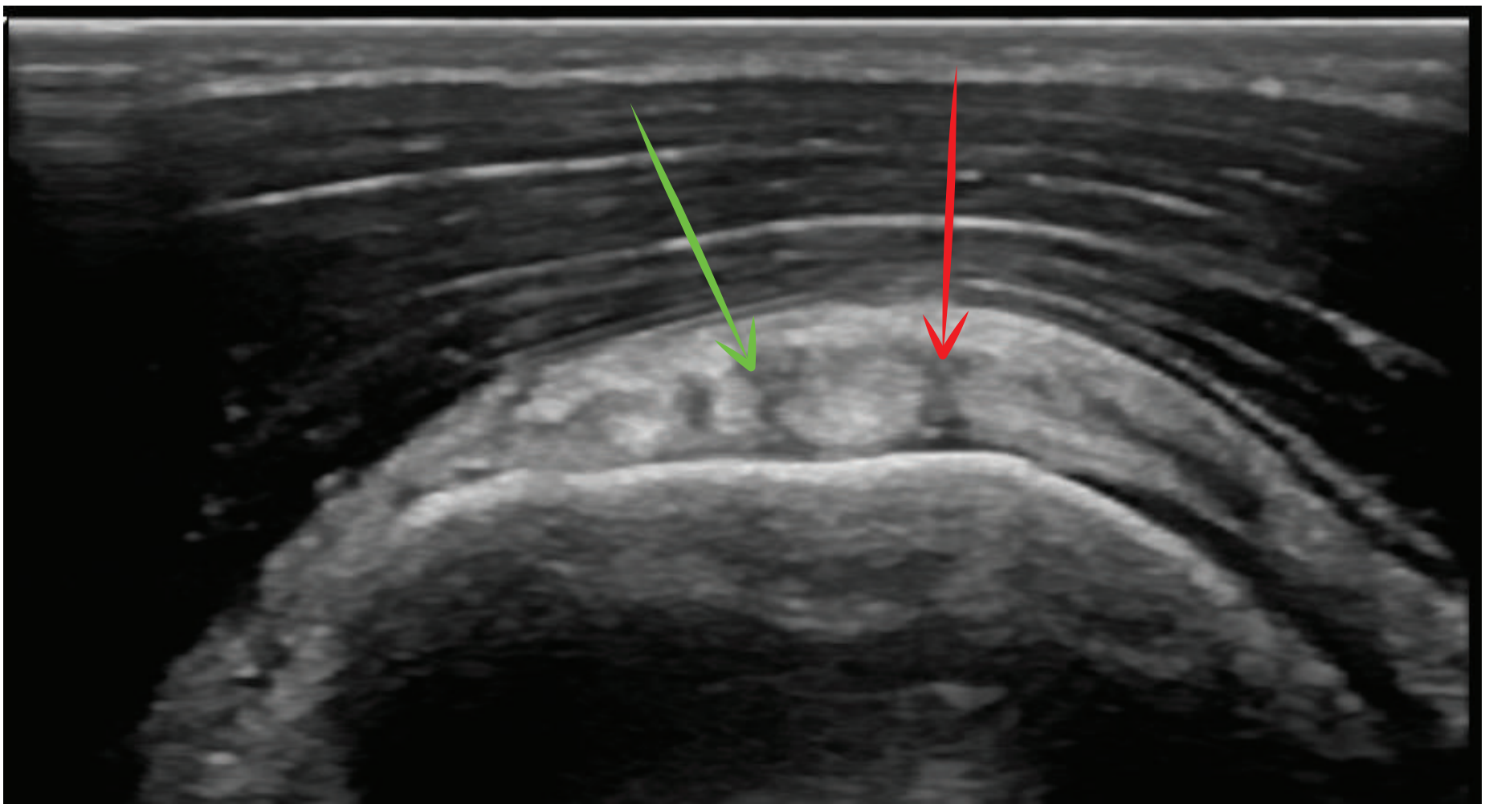

Flecha Verde

Flecha Roja

No hay afectación

¿Qué vemos en esta eco de rodilla?

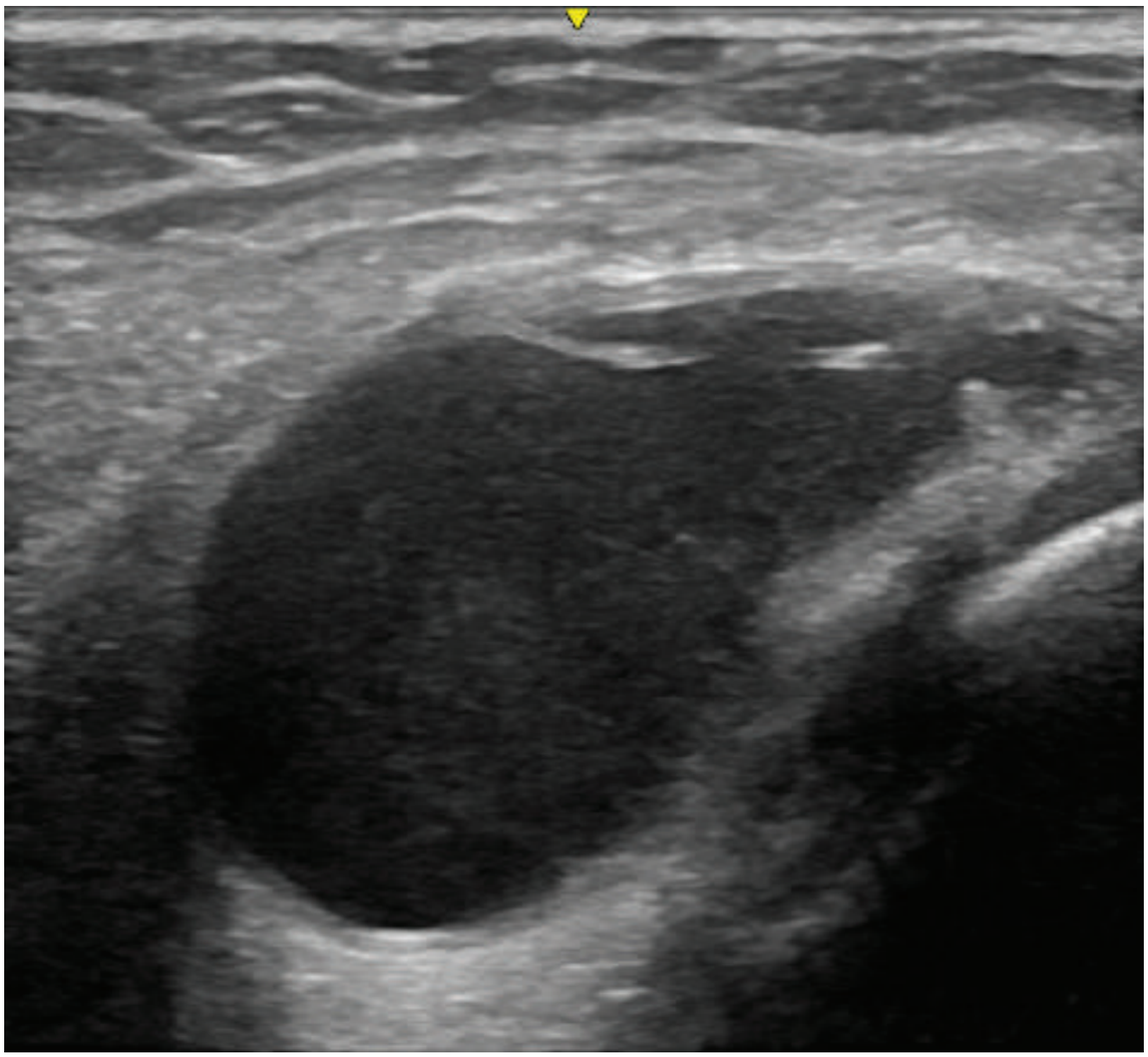

Quiste Baker agudo

Quiste Baker crónico

Rotura muscular

¿Es normal observar el Nervio Radial en el tercio distal del antebrazo de este modo?

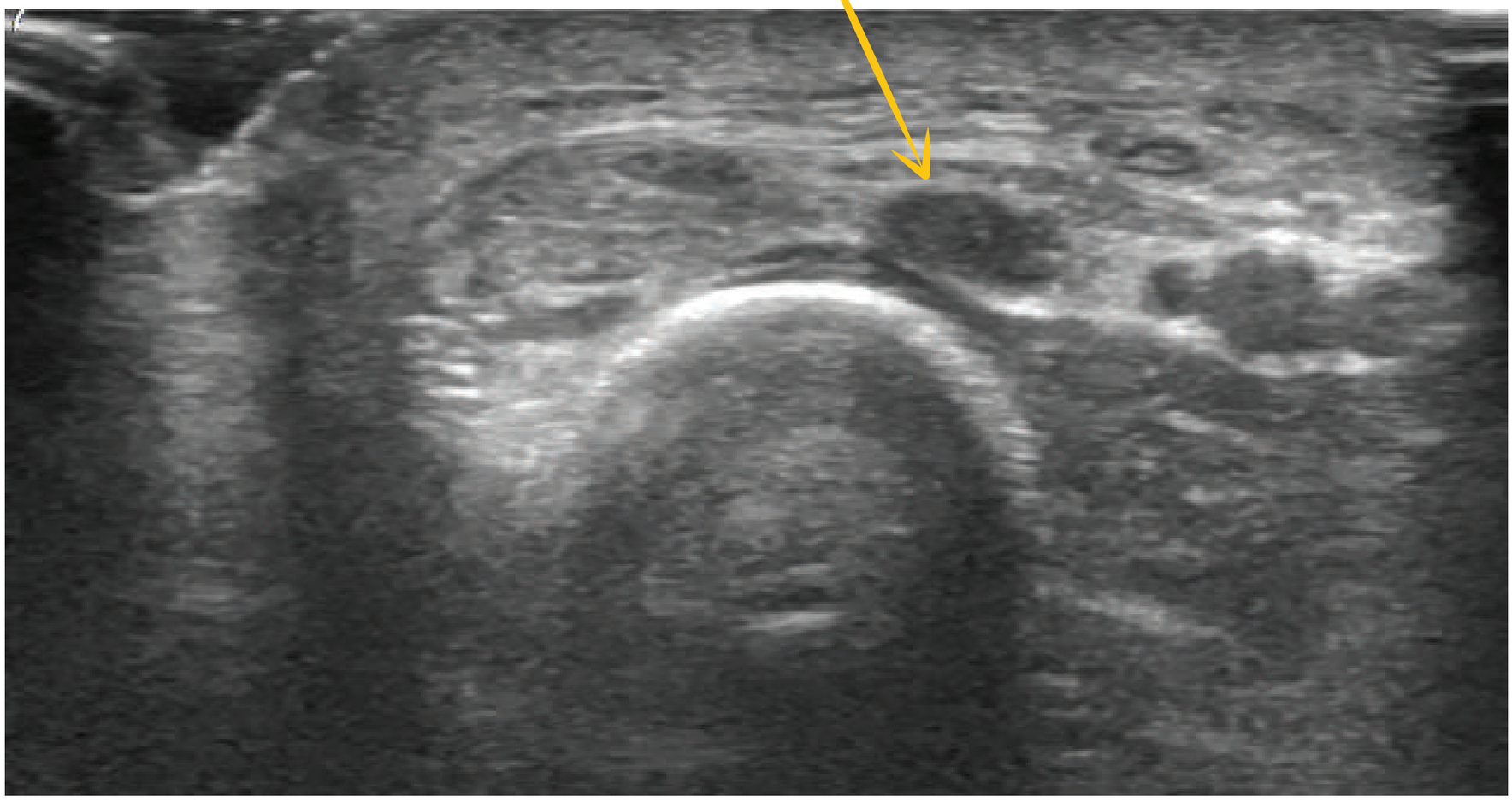

Si, porque el nervio a ese nivel tiene esa morfología

Si, porque este nervio es así a lo largo de todo su recorrido

No, porque tiene un cambio morfológico patológico

En esta comparativa del abdomen, ¿qué musculo se encuentra afecto?

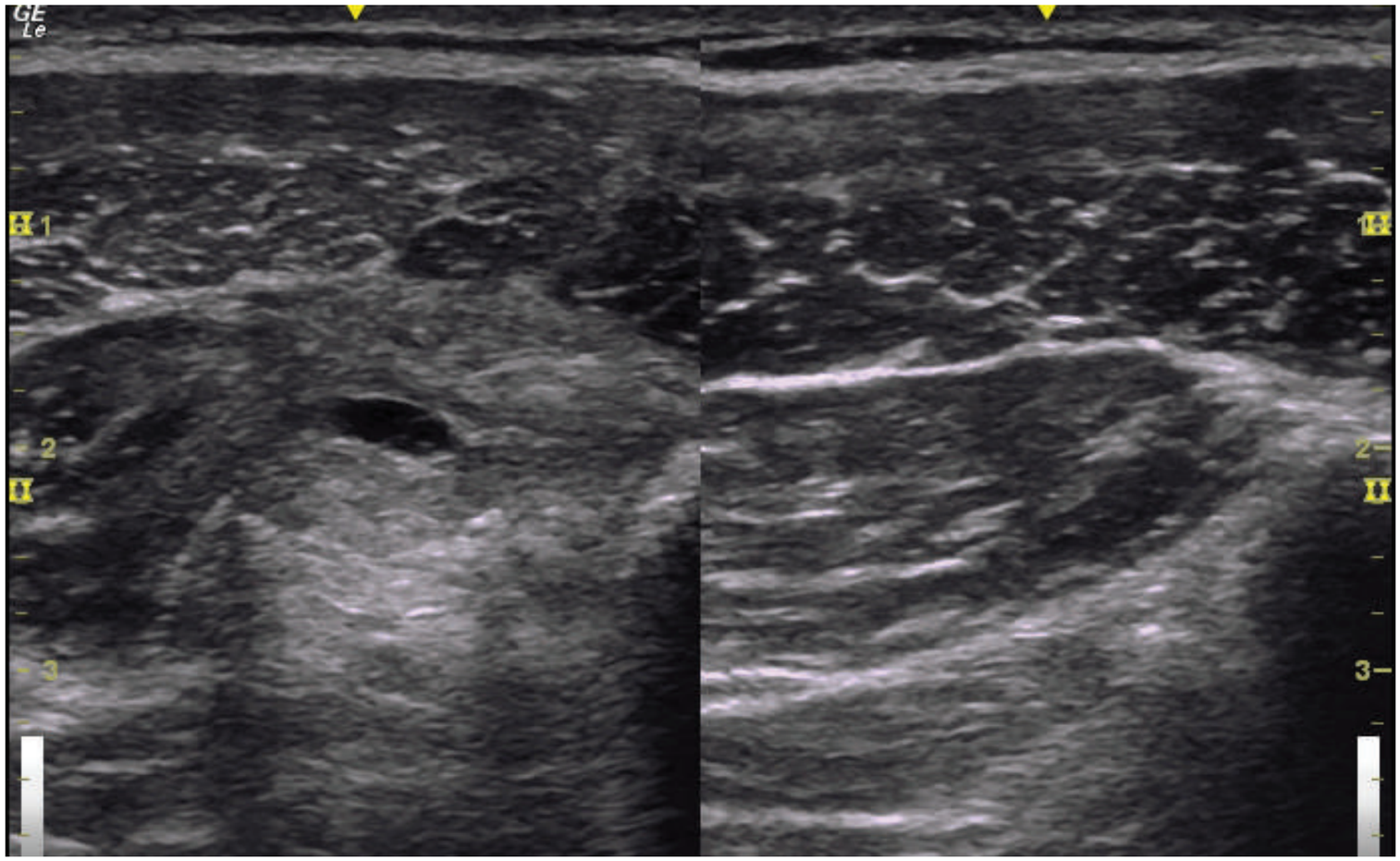

Oblicuo Interno

Oblicuo Externo

Recto del abdomen

ecoline us
ecolineus.com

Respuestas

1. Ninguna de las anteriores
2. No, es una rotura muscular
3. Sangrado e inflamación
4. Derecha
5. Afectación T. supra y ósea
6. Vaso sanguíneo
7. Válvula
8. Grasa
9. Si
10. Nervio Tibial
11. Cicatriz fibrosa laminar
12. Menisco Externo
13. Ligamento Poplíteo Arqueado
14. Tendón Psoas
15. Flecha azul
16. Bursitis superficial
17. No hay afectación
18. Quiste Baker crónico
19. No
20. Oblicuo Interno

ecoline us
ecolineus.com

Explicación Pregunta 1

¿Qué vemos en este Palmar Mayor?

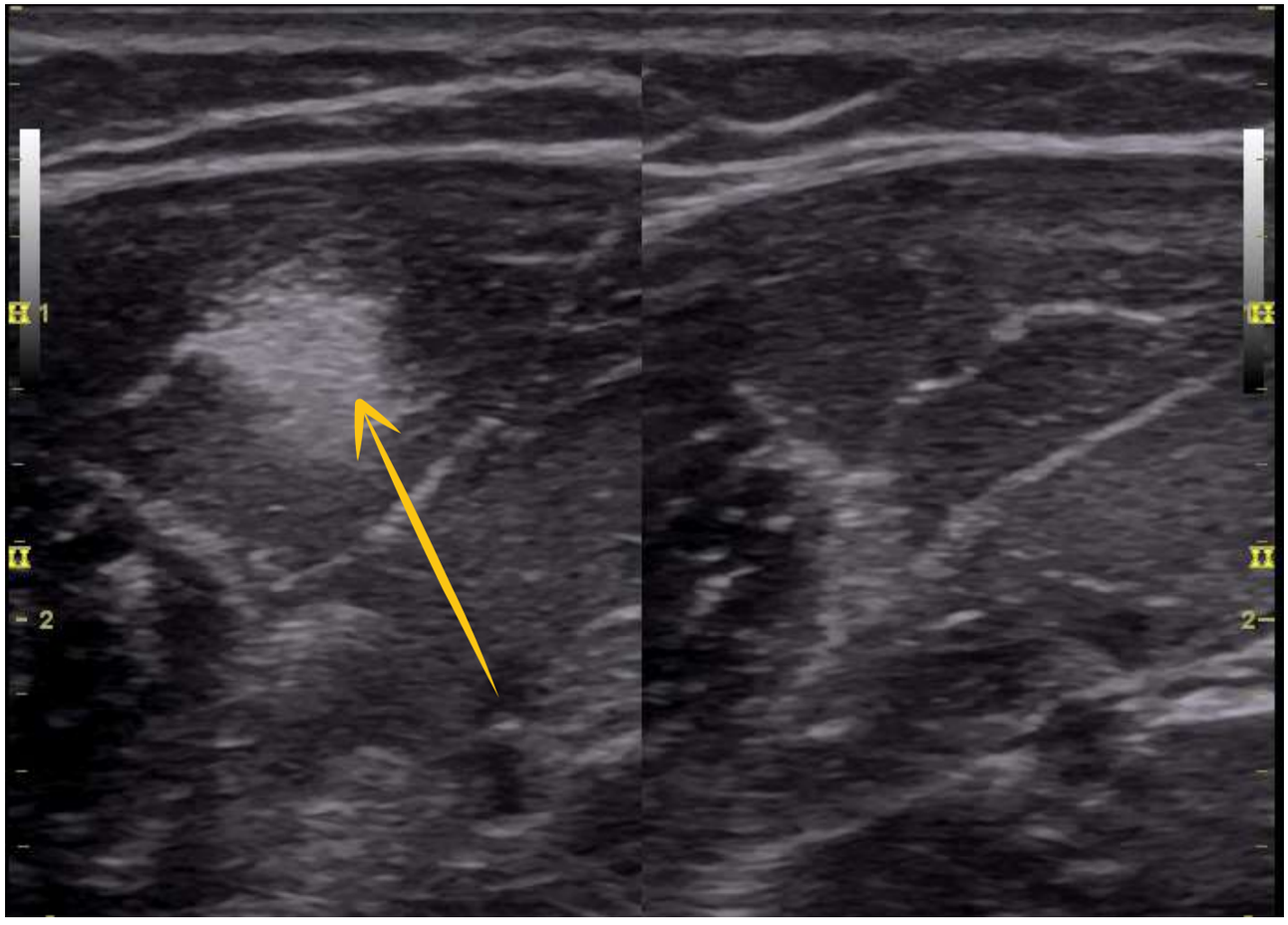

Ninguna de las anteriores

Se corresponde con un Hemangioma, recomendamos DERIVAR.

ecoline us
ecolineus.com

Explicación Pregunta 2

¿Es esto una imagen normal del Braquial Anterior?

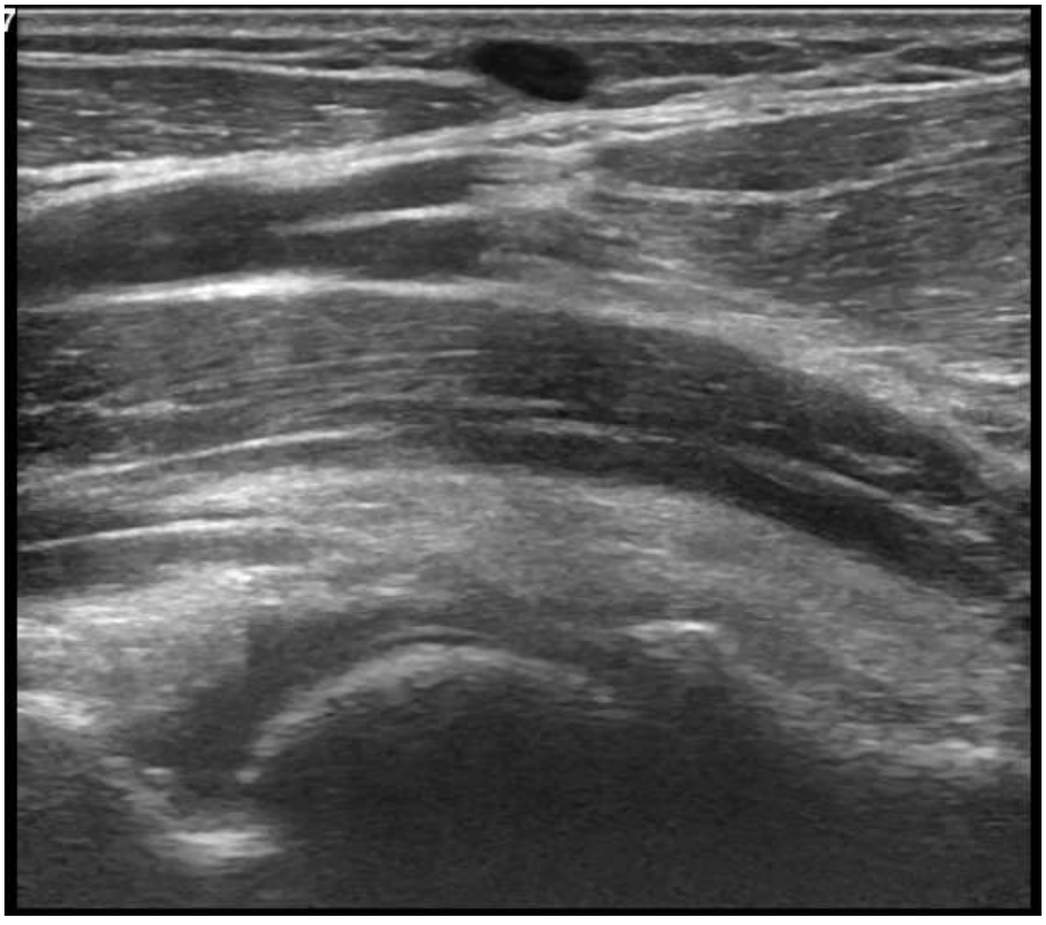

Es una rotura aguda donde se observa una pérdida de continuidad del patrón fibrilar con sangre extravasada e inflamación entre las fibras profundas del Braquial Anterior.

ecoline us
ecolineus.com

Explicación Pregunta 3

¿Qué es esta zona hiperecoica en oblicuo externo tras rotura del oblicuo interno?

Sangrado e inflamación

ecoline us
ecolineus.com

Explicación Pregunta 4

¿Cuál de estos dos Tendones Epitrocleares es normal?

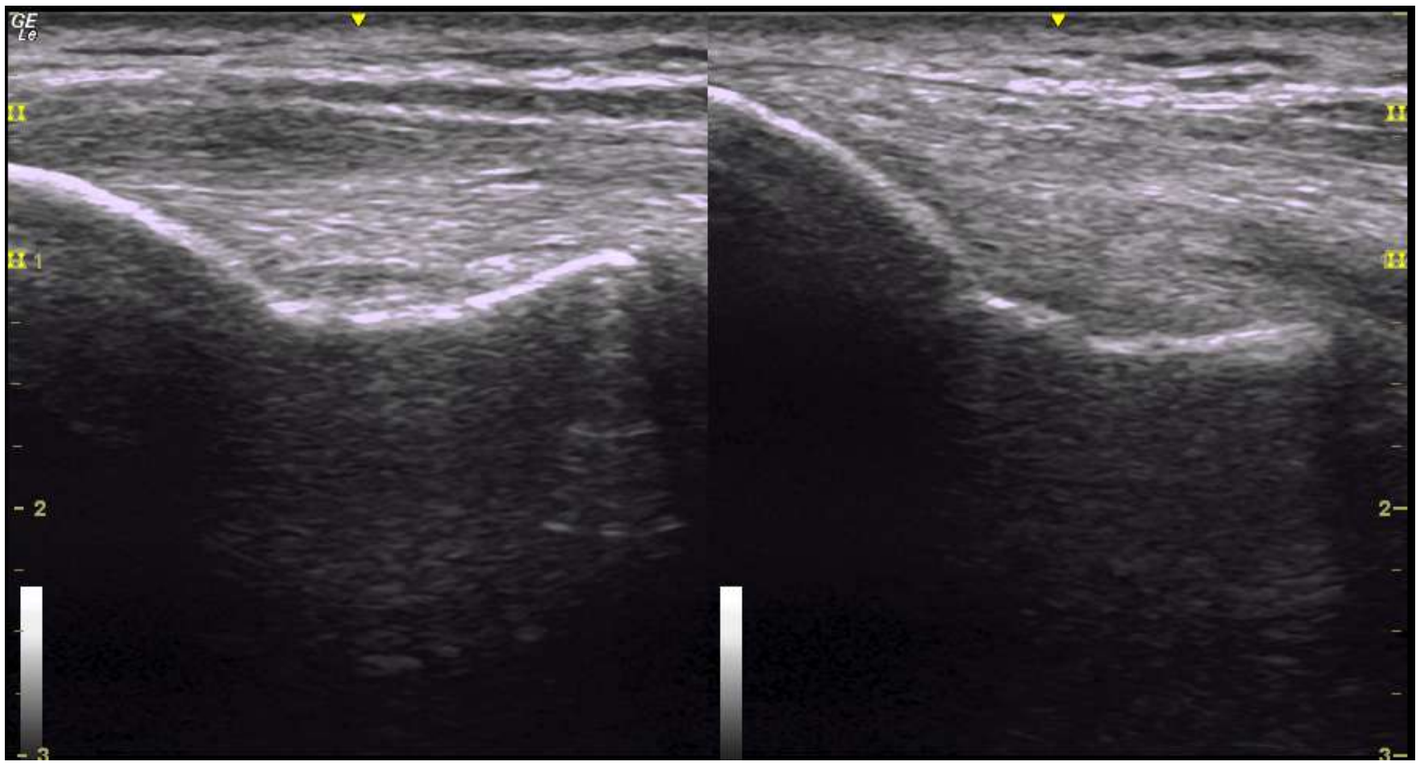

Derecha

En la imagen de la izquierda observamos un ligero engrosamiento con pérdida de ecogenicidad.

ecoline us
ecolineus.com

Explicación Pregunta 5

Tras caída en bicicleta, vemos...

Afectación T. Supraespinoso y ósea

Se observa una alteración del patrón fibrilar con pérdida de la ecogenicidad del Tendón del Supraespinoso. Además hay una alteración en la cortical de inserción sobre el Trocante Mayor.

ecoline us
ecolineus.com

Explicación Pregunta 6

¿Qué vemos en el interior del Nervio Ciático?

Vaso sanguíneo

Es normal encontrar vasos sanguineos en el interior del Nervio Ciático

ecoline us
ecolineus.com

Explicación Pregunta 7

En este vaso sanguíneo, ¿esto qué es?

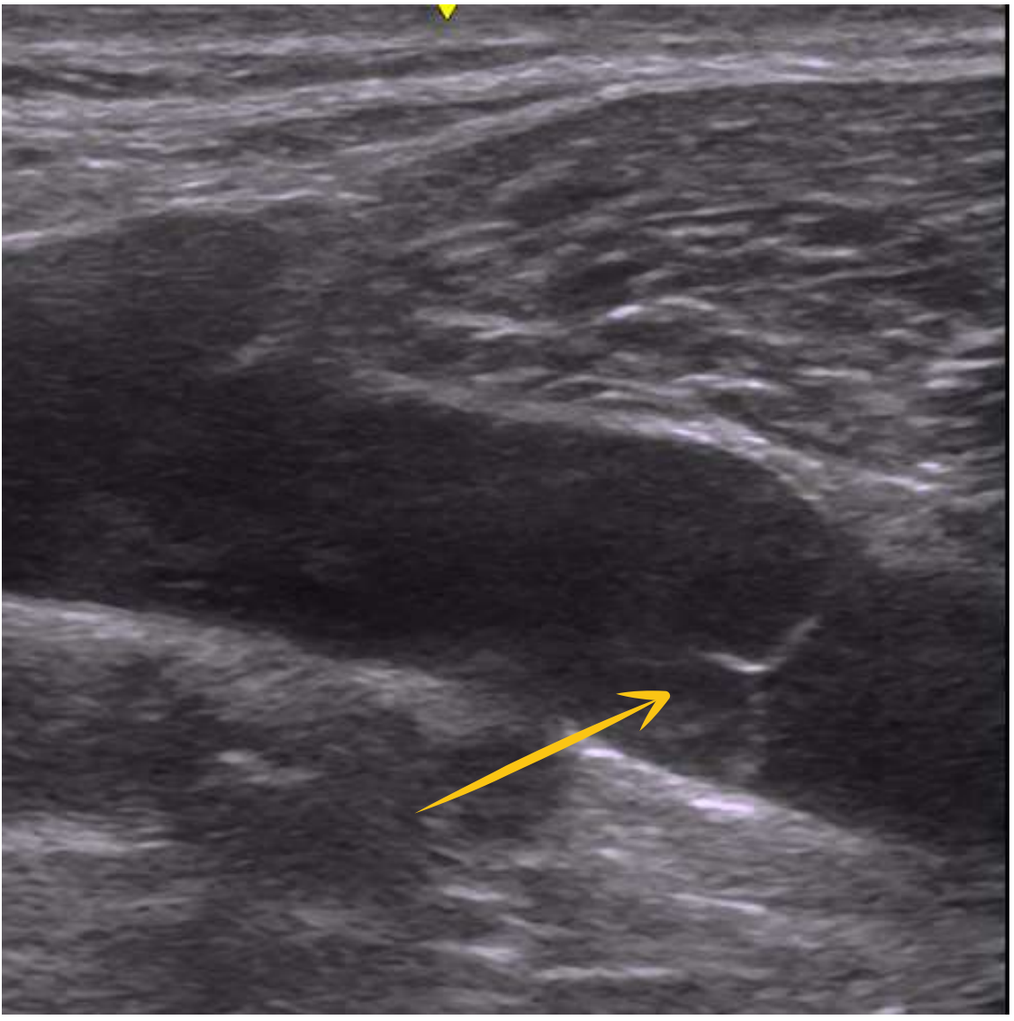

Válvula

ecoline us
ecolineus.com

Explicación Pregunta 8

En esta eco del abdomen, ¿a qué estructura corresponde la flecha?

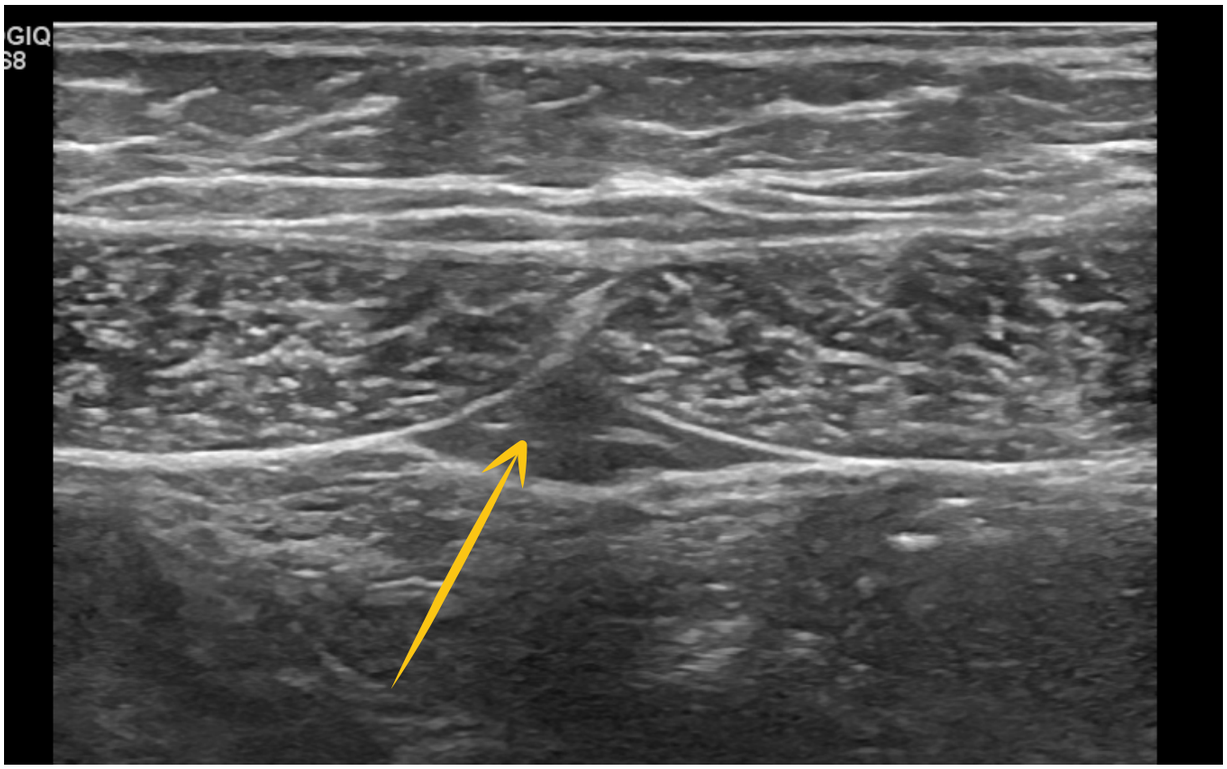

Grasa

Es grasa pre-peritoneal normal

ecoline us
ecolineus.com

Explicación Pregunta 9

¿Es este abombamiento del Tendón Flexor Profundo normal?

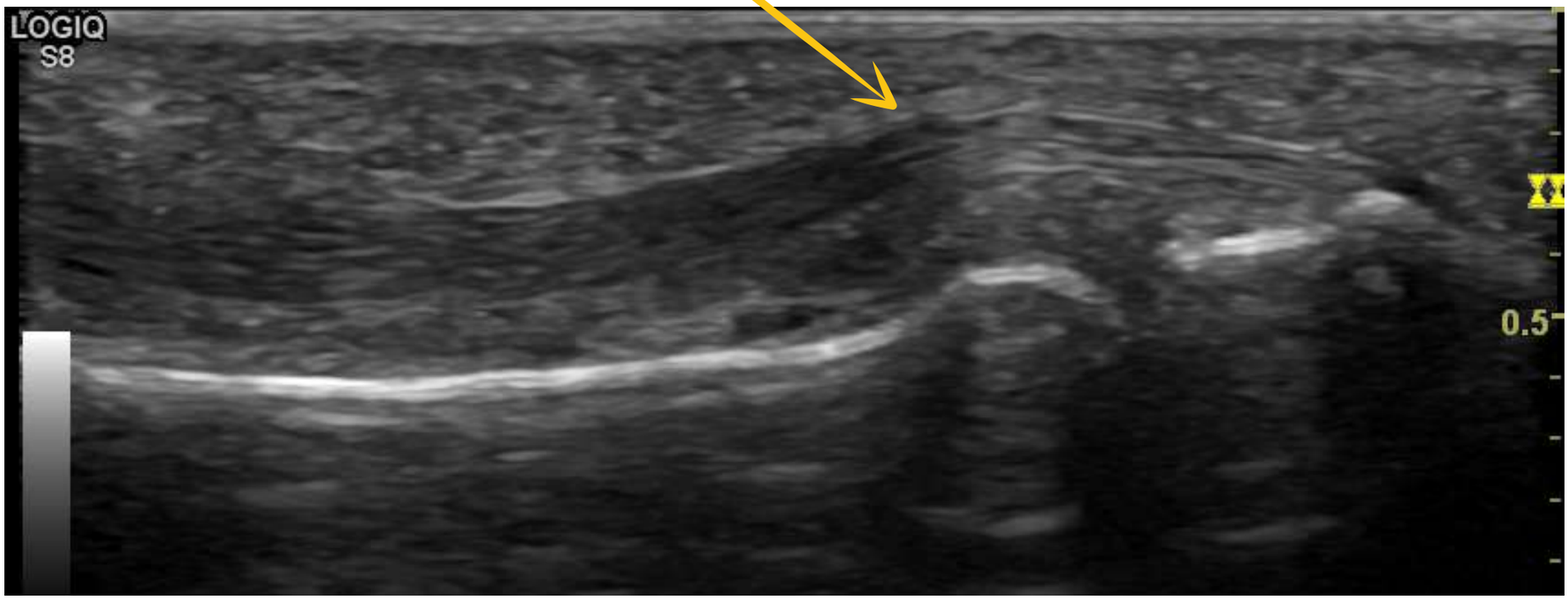

Si

Es su normalidad

ecoline us
ecolineus.com

Explicación Pregunta 10

Si 1 es Flexor común de los dedos y 2 es el Sóleo, ¿Qué nervio es este?

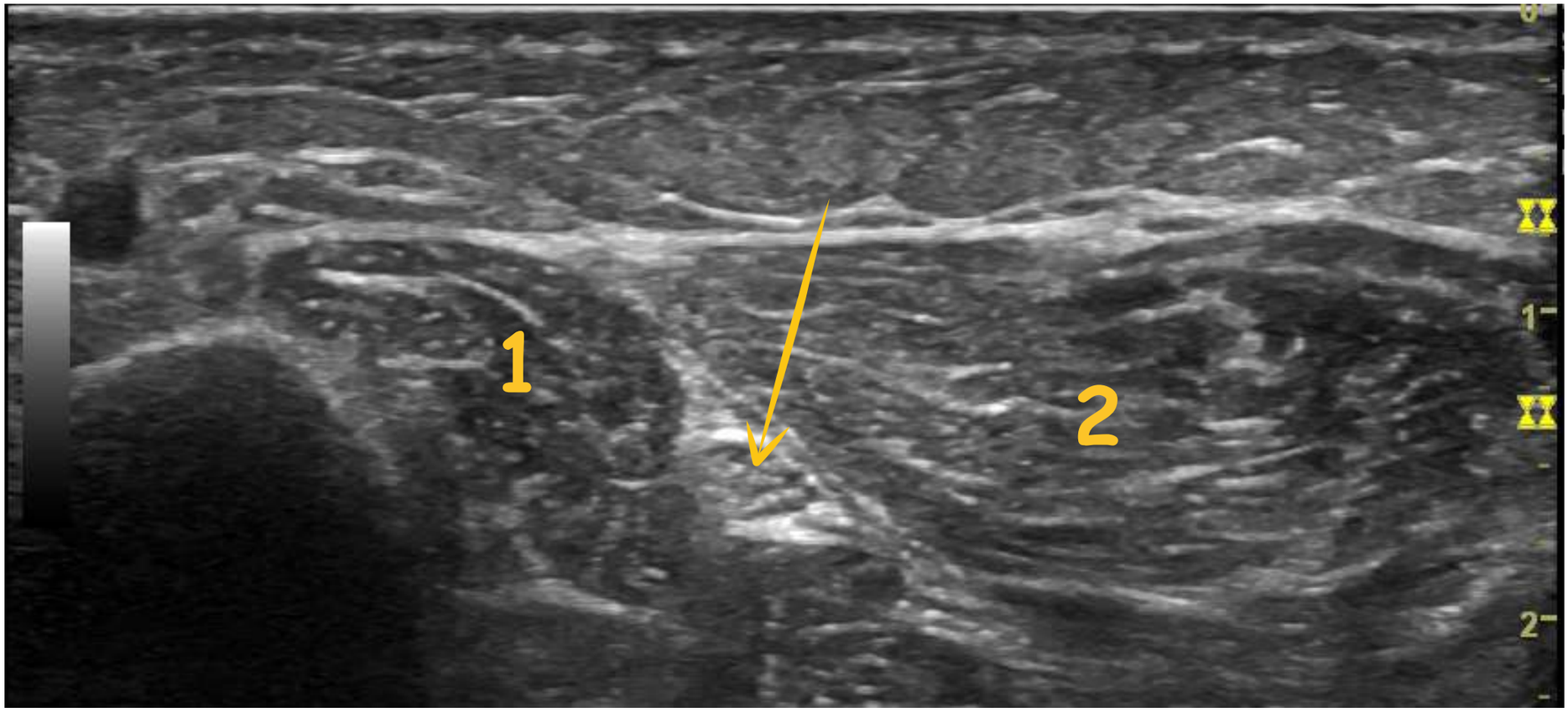

Nervio Tibial

ecoline us
ecolineus.com

Explicación Pregunta 11

En esta comparativa, ¿qué tipo de cicatriz se ha generado entre Gastrocnemio y Sóleo?

Cicatriz fibrosa laminar

ecoline us
ecolineus.com

Explicación Pregunta 12

En esta eco de rodilla, ¿dónde se encuentra la afectación?

Menisco Externo

Se observa el menisco externo protuido, heterogéneo y con focos hipoanecoicos.

ecoline us
ecolineus.com

Explicación Pregunta 13

¿Qué ligamento se observa anisotrópico profundo al Ligamento Lateral Externo?

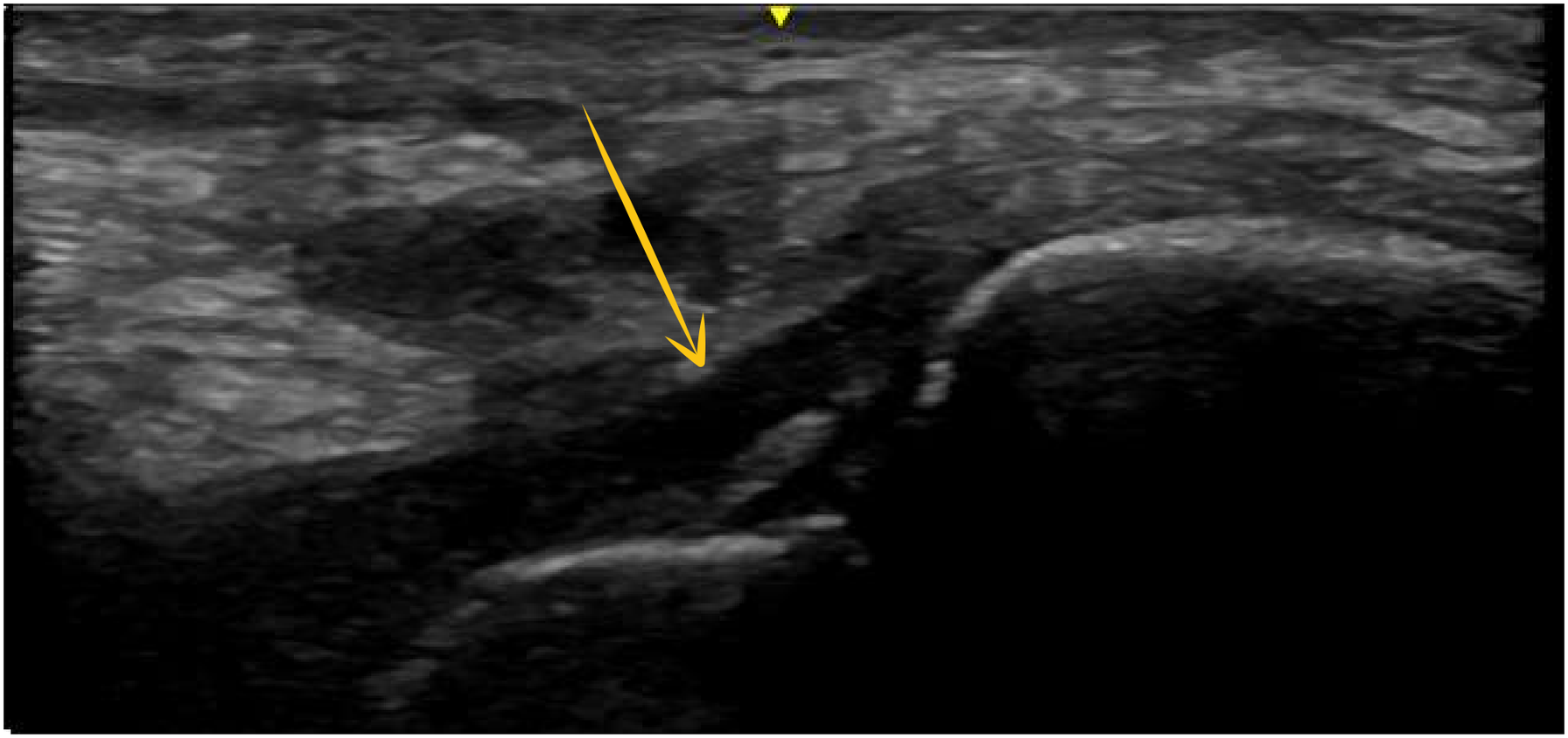

Ligamento Poplíteo Arqueado

ecoline us
ecolineus.com

Explicación Pregunta 14

Si 1 es vientre muscular del Ilíaco y 2 es vientre muscular del Ilíaco, ¿qué señala la flecha?

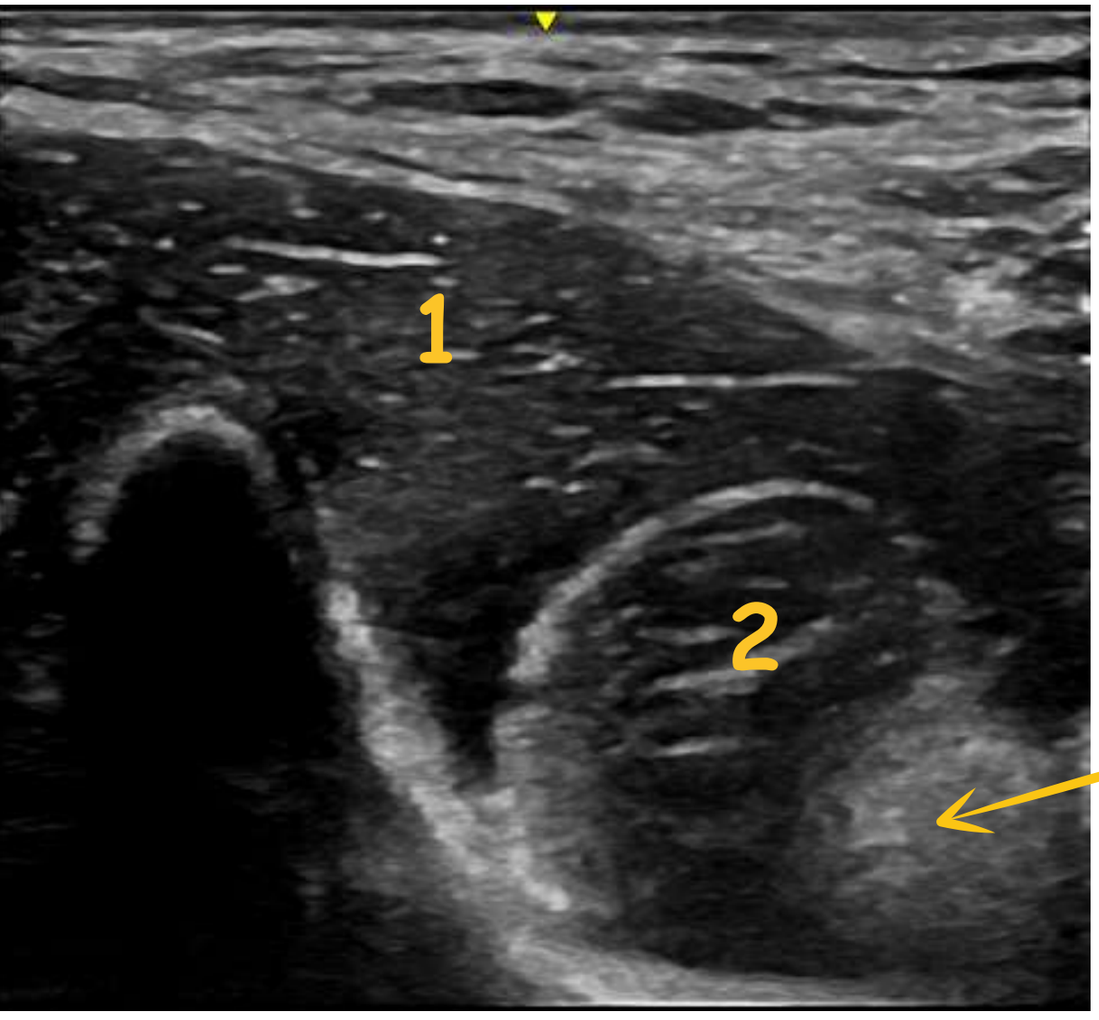

Tendón Psoas

ecoline us
ecolineus.com

Explicación Pregunta 15

¿Dónde se encuentra el Tendón del Flexor largo del primer dedo?

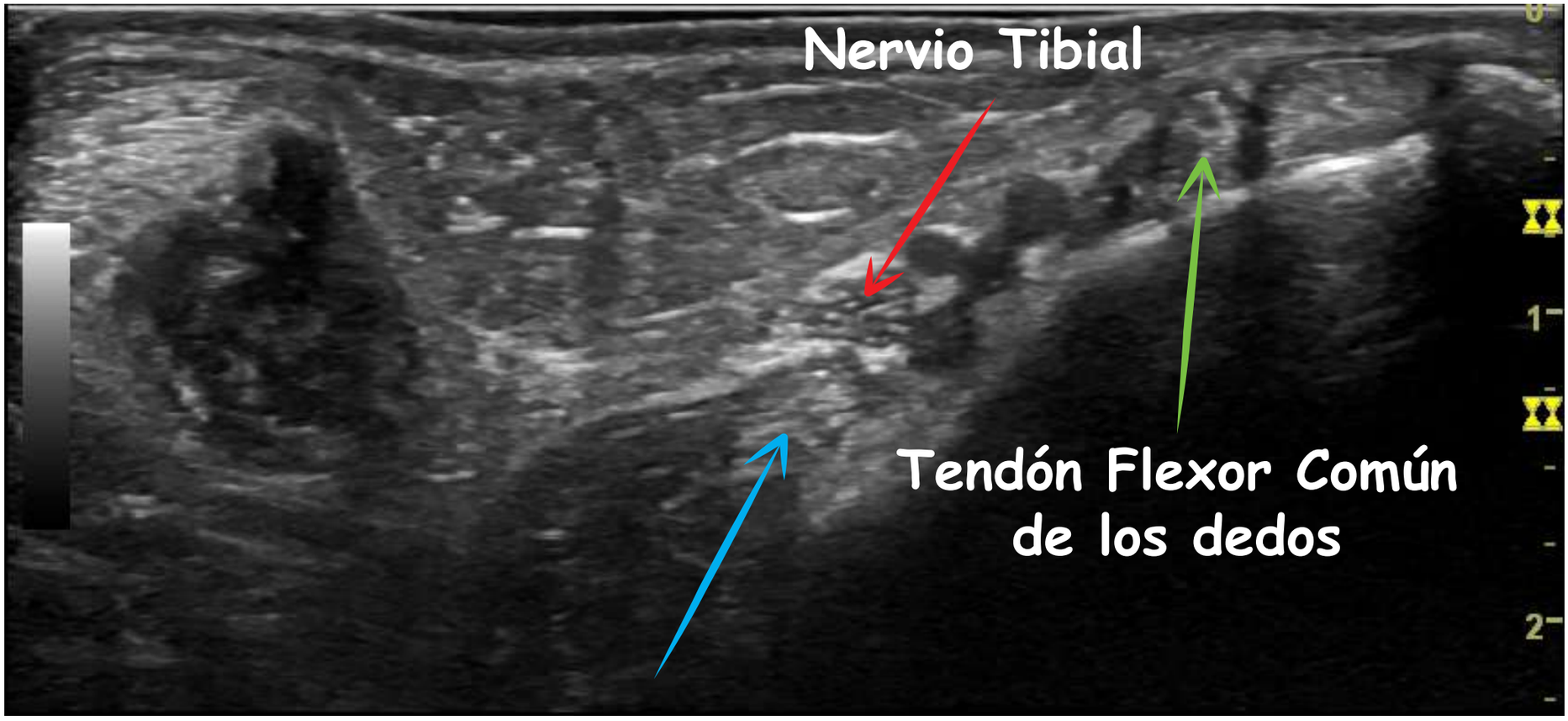

Flecha azul

ecoline us
ecolineus.com

Explicación Pregunta 16

¿Qué es esto?

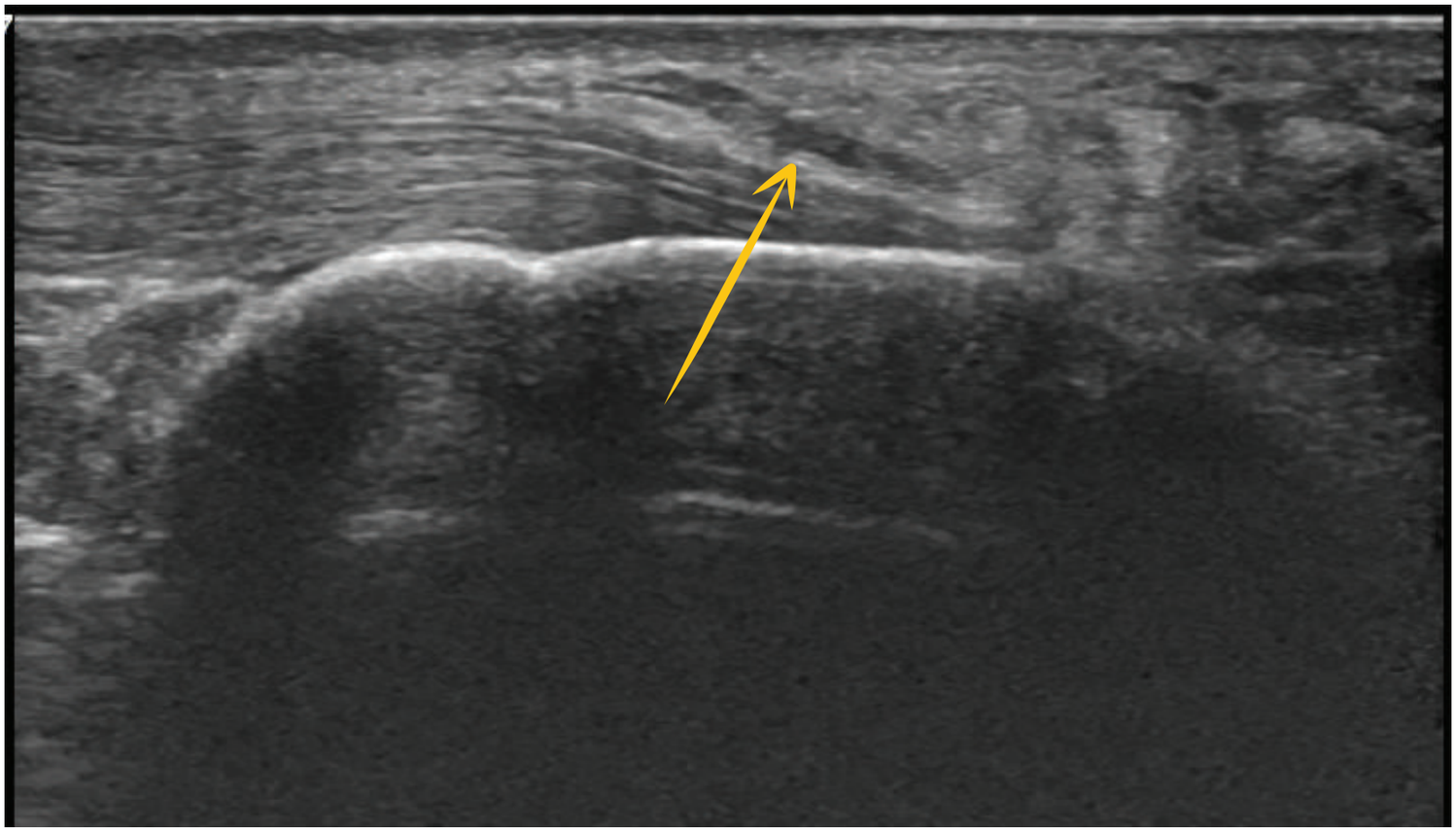

Bursitis superficial

Porque se evidencia la bursa, ya que en condiciones normales no se vería

ecoline us
ecolineus.com

Explicación Pregunta 17

¿Dónde se encuentra la afectación en este corte transversal del Tendón Subescapular?

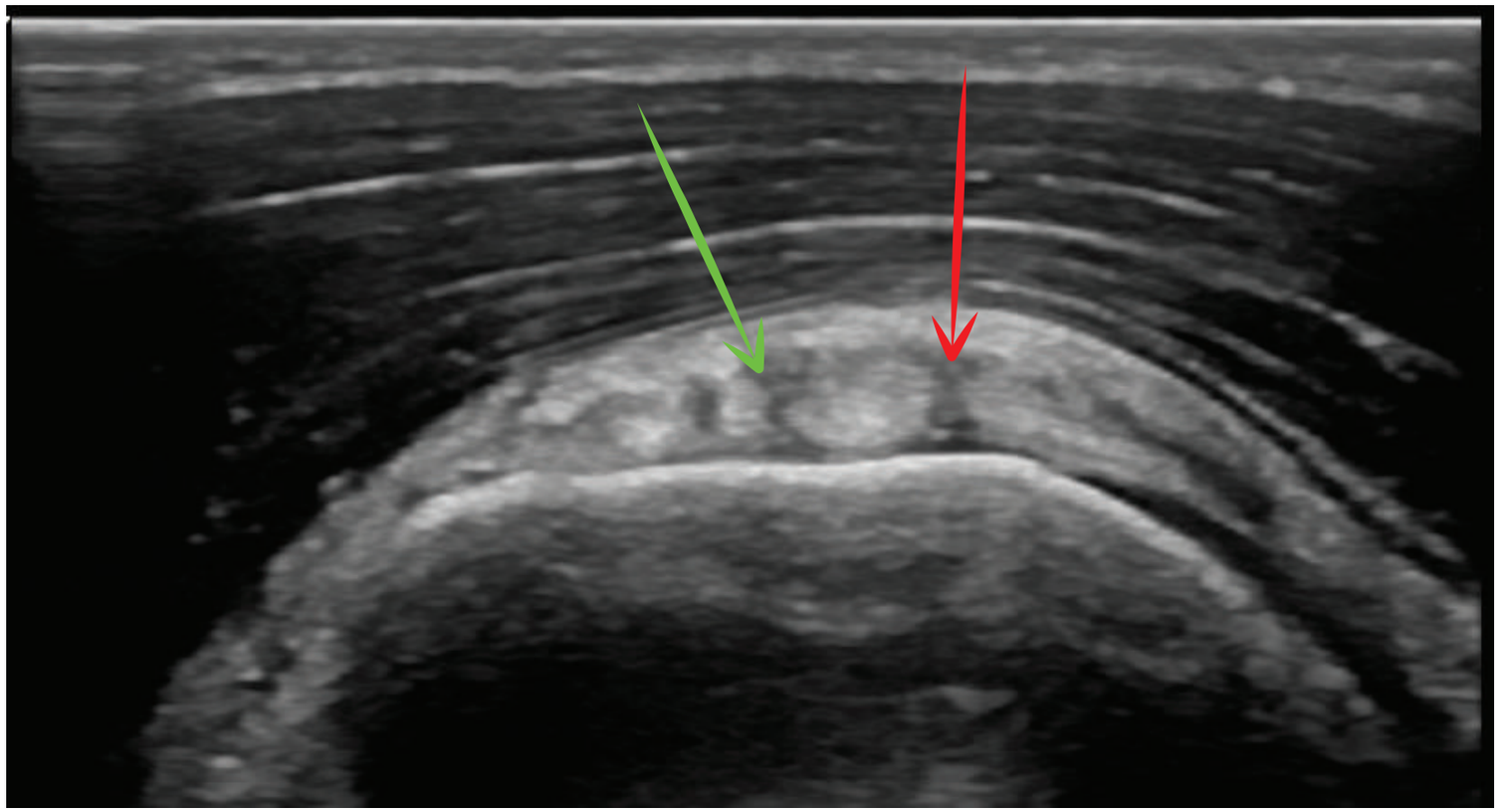

No hay afectación

El Tendón del Subescapular en corte transversal tiene aspecto nodular en condición de normalidad.

ecoline us
ecolineus.com

Explicación Pregunta 18

¿Qué vemos en esta eco de rodilla?

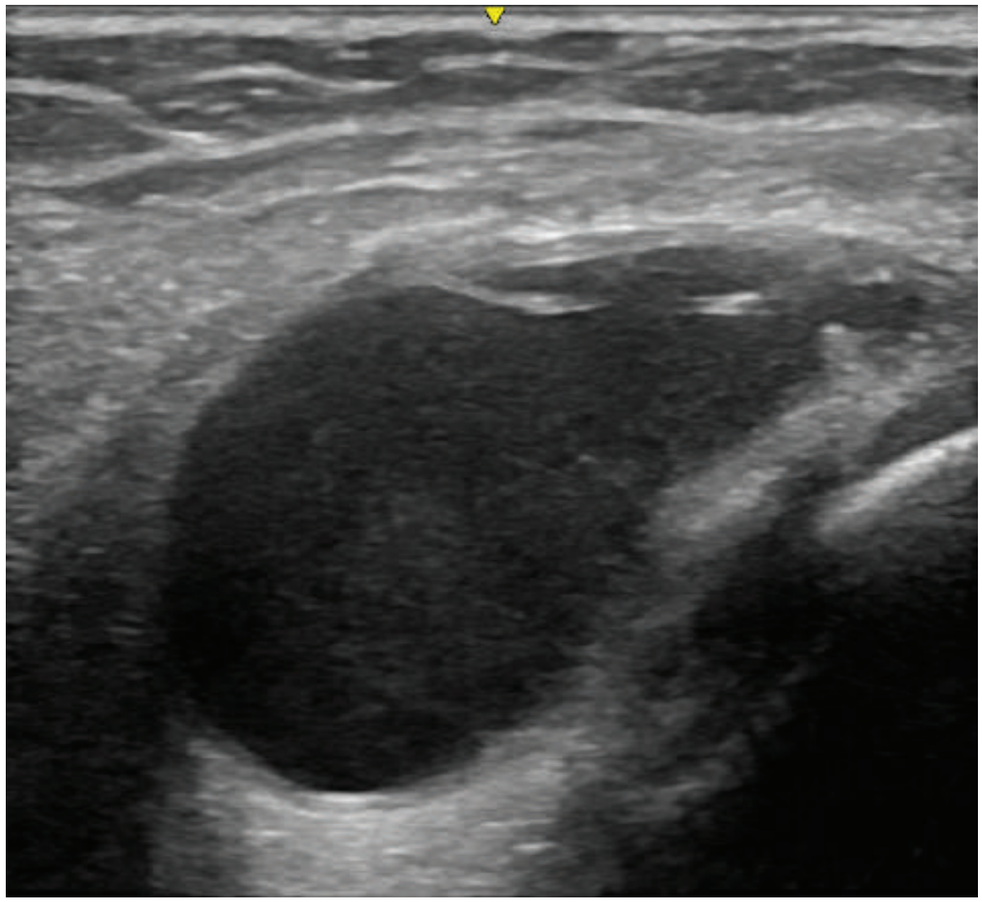

Quiste Baker crónico

Se observan los rebordes engrosados, irregulares y con ecos en el interior.

ecoline us
ecolineus.com

Explicación Pregunta 19

¿Es normal observar el Nervio Radial en el tercio distal del antebrazo de este modo?

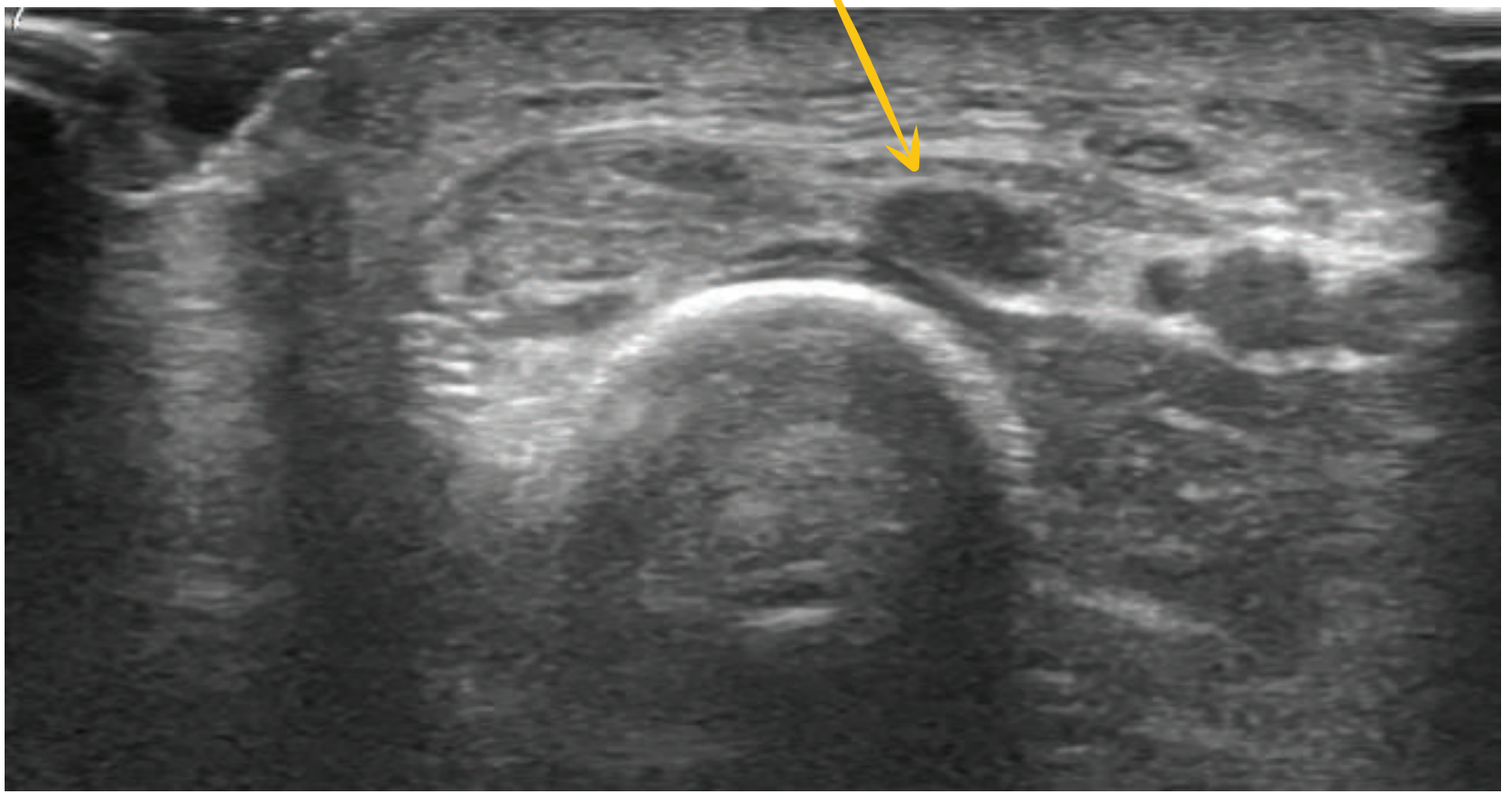

No, porque tiene un cambio morfológico patológico

El Nervio Radial se encuentra engrosado con pérdida fascicular y de ecogenicidad.

ecoline us
ecolineus.com

Explicación Pregunta 20

En esta comparativa del abdomen, ¿qué musculo se encuentra afecto?

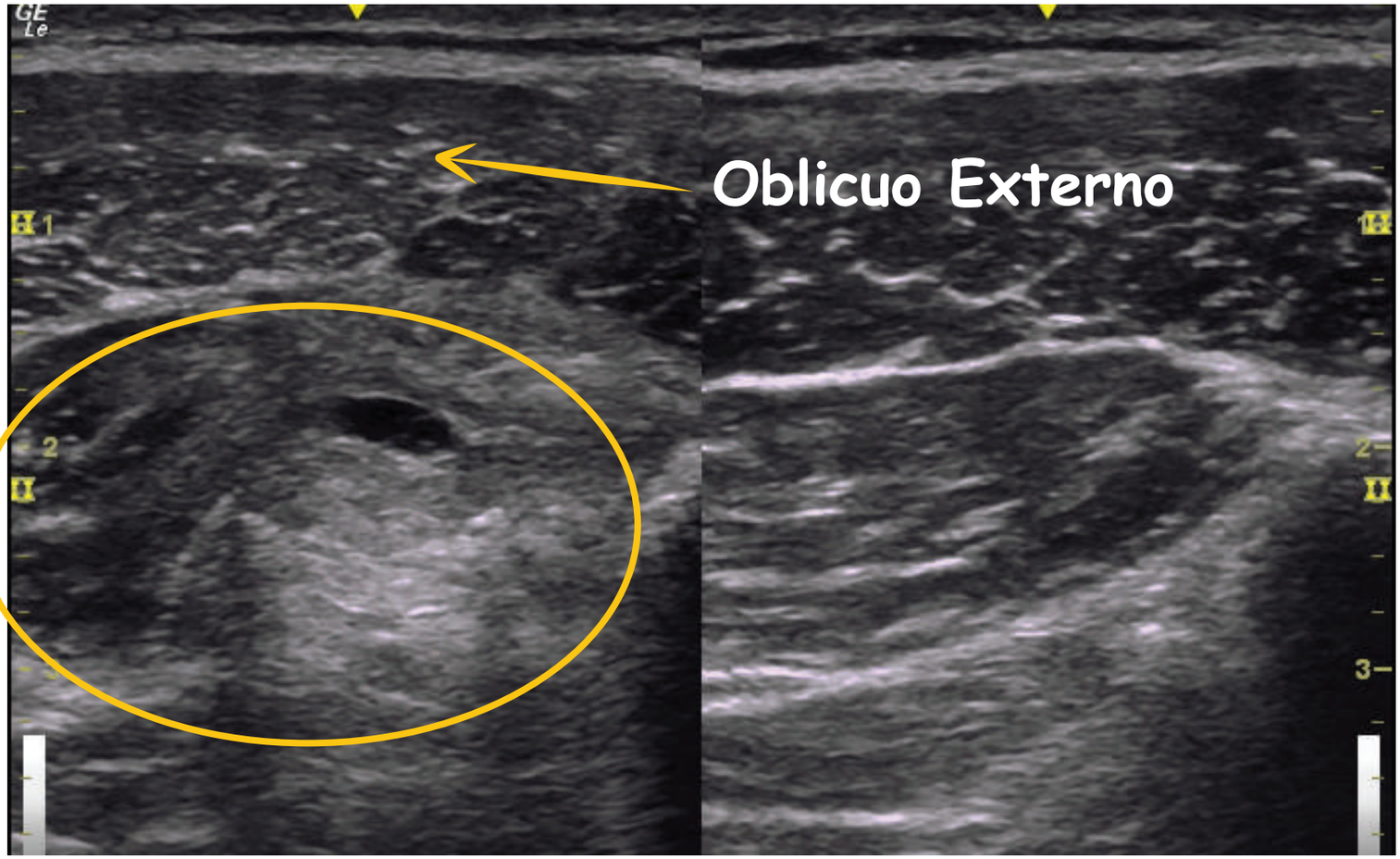

Oblicuo Interno

Se observa abombado con pérdida del patron fibrilar y heterogéneo.

ecoline us
ecolineus.com

!GRACIAS!

Esperamos que hayas disfrutado y aprendido con estas 20 preguntas. Estamos preparando más material para que puedas seguir aprendiendo :)

¿Te puedo pedir un favor?

¿Nos dejarías una Reseña en Google y/o Facebook para que la gente conozca la Comunidad de Ecoline US?